

CLASE 5. MÚSCULOS MASTICATORIOS Y SISTEMA MUSCULOAPONEURÓTICO SUPERFICIAL

Asignatura: MYF205 – Anatomía de Cabeza y Cuello

Resultados de aprendizaje

- Reconocer los músculos masticatorios, sus funciones e inervación
- Identificar los componentes del sistema músculoaponeurótico superficial, funciones e inervación



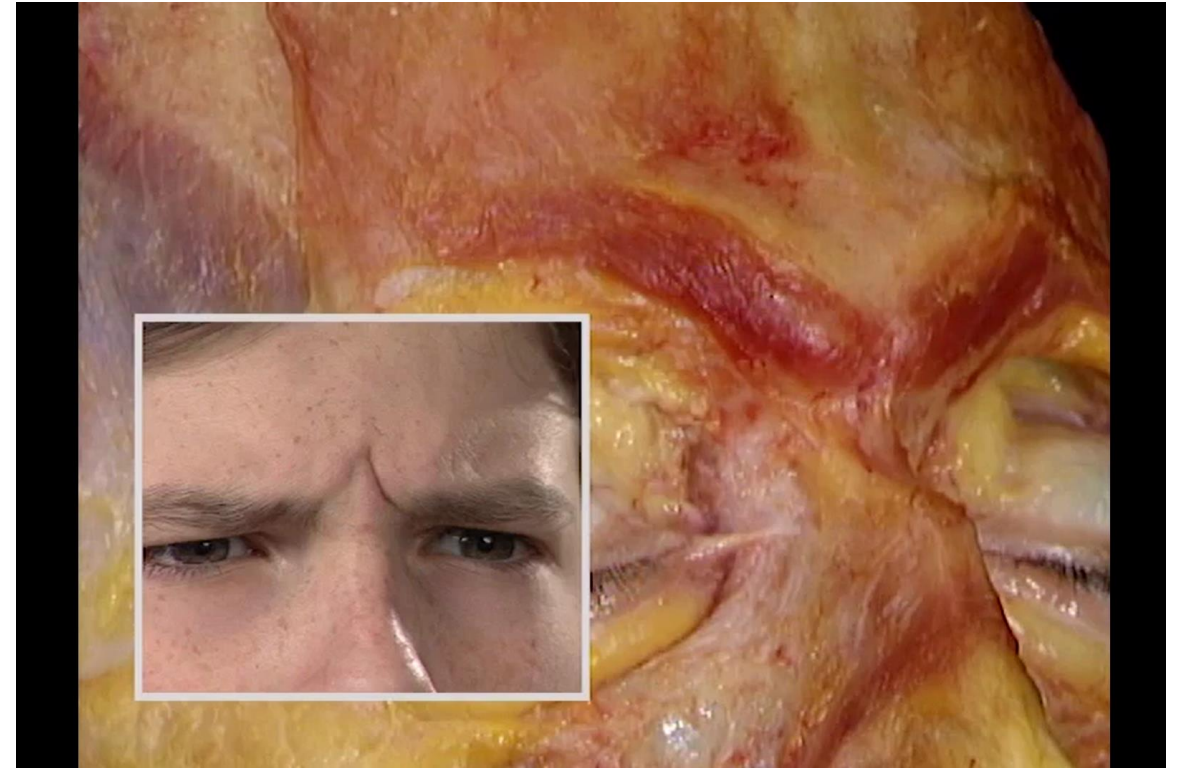

Desarrollaremos los siguientes contenidos

1. Músculos masticatorios: funciones e inervación.
2. Sistema musculoaponeurótico superficial (S.M.A.S.) componentes, funciones e inervación, Bases embriológicas: arcos faríngeos

NO OLVIDES REPASAR Y EJERCITAR A TRAVÉS DEL TutorIA!!

Link para usar a través
de BLACKBOARD



Link para usar a través
de WhatsApp





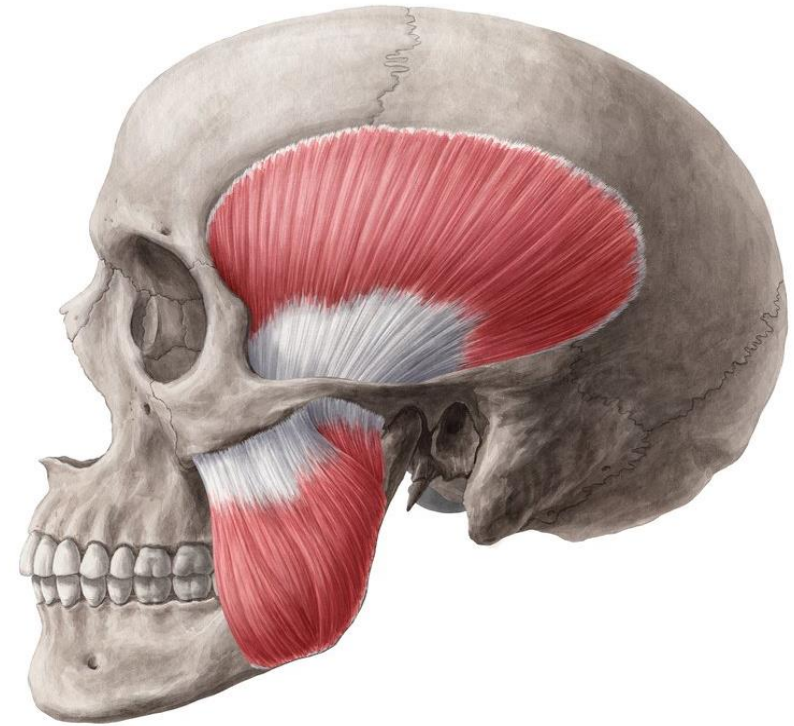

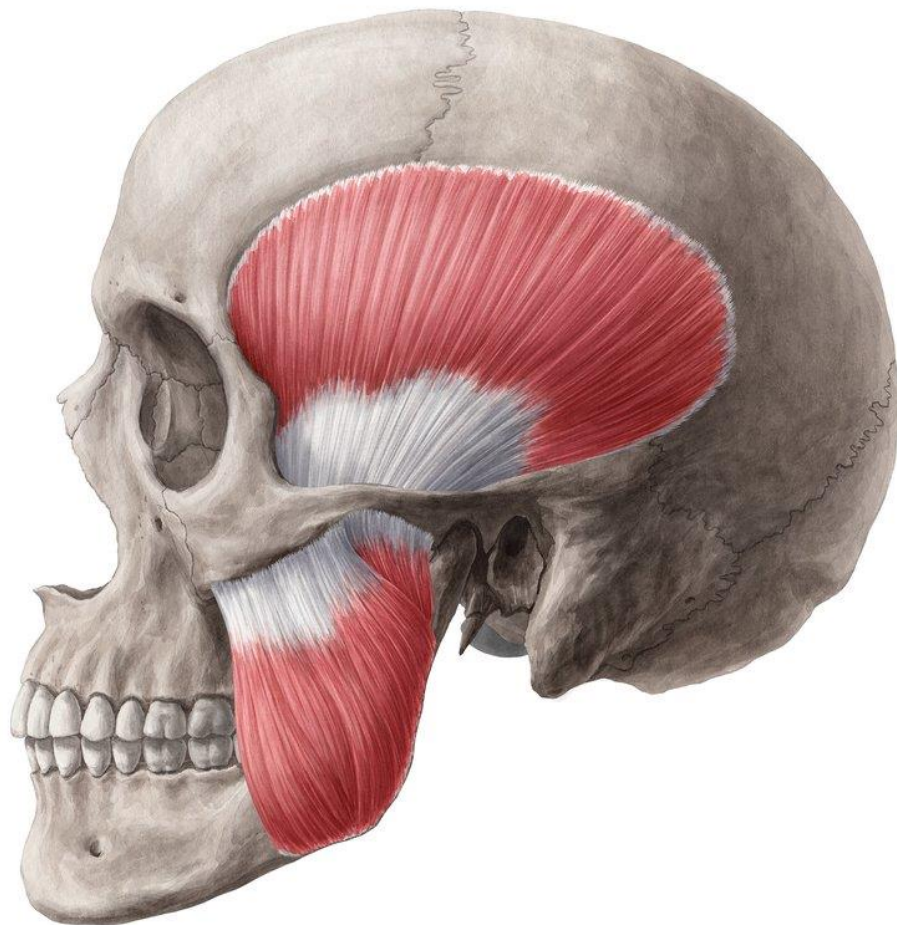

1. Músculos masticatorios: Funciones e inervación

1.1 Músculos masticatorios



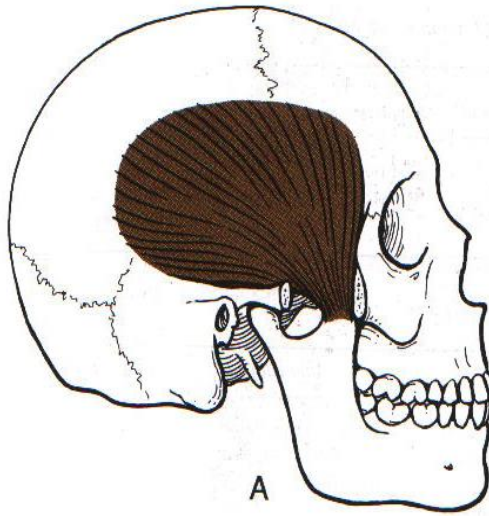

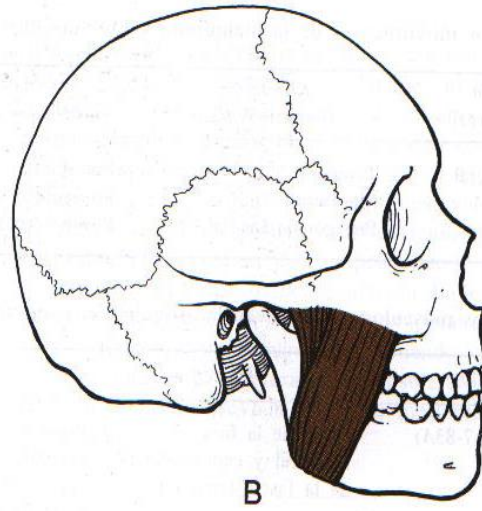

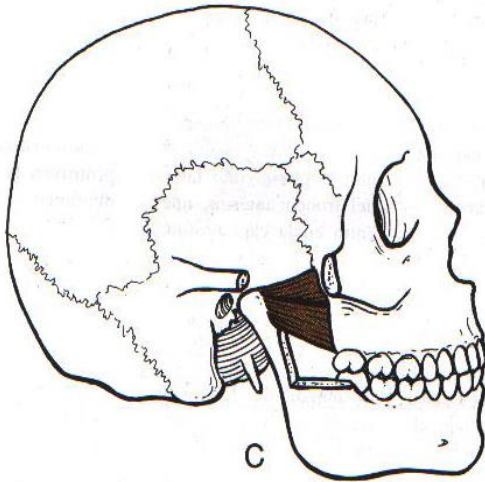

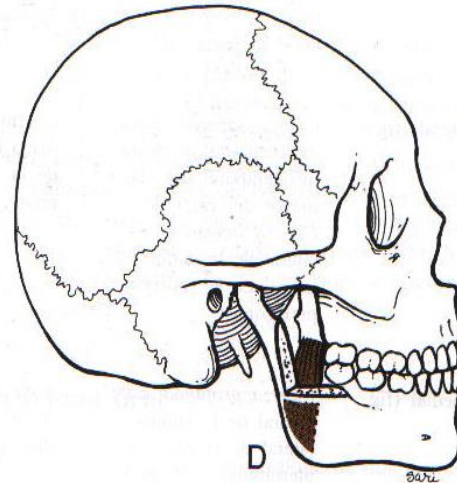

A. TEMPORAL

B. MASETERO

C. PTERIGOÍDEO LATERAL

D. PTERIGOÍDEO MEDIAL

1.2 Músculos masticatorios: M. Temporal



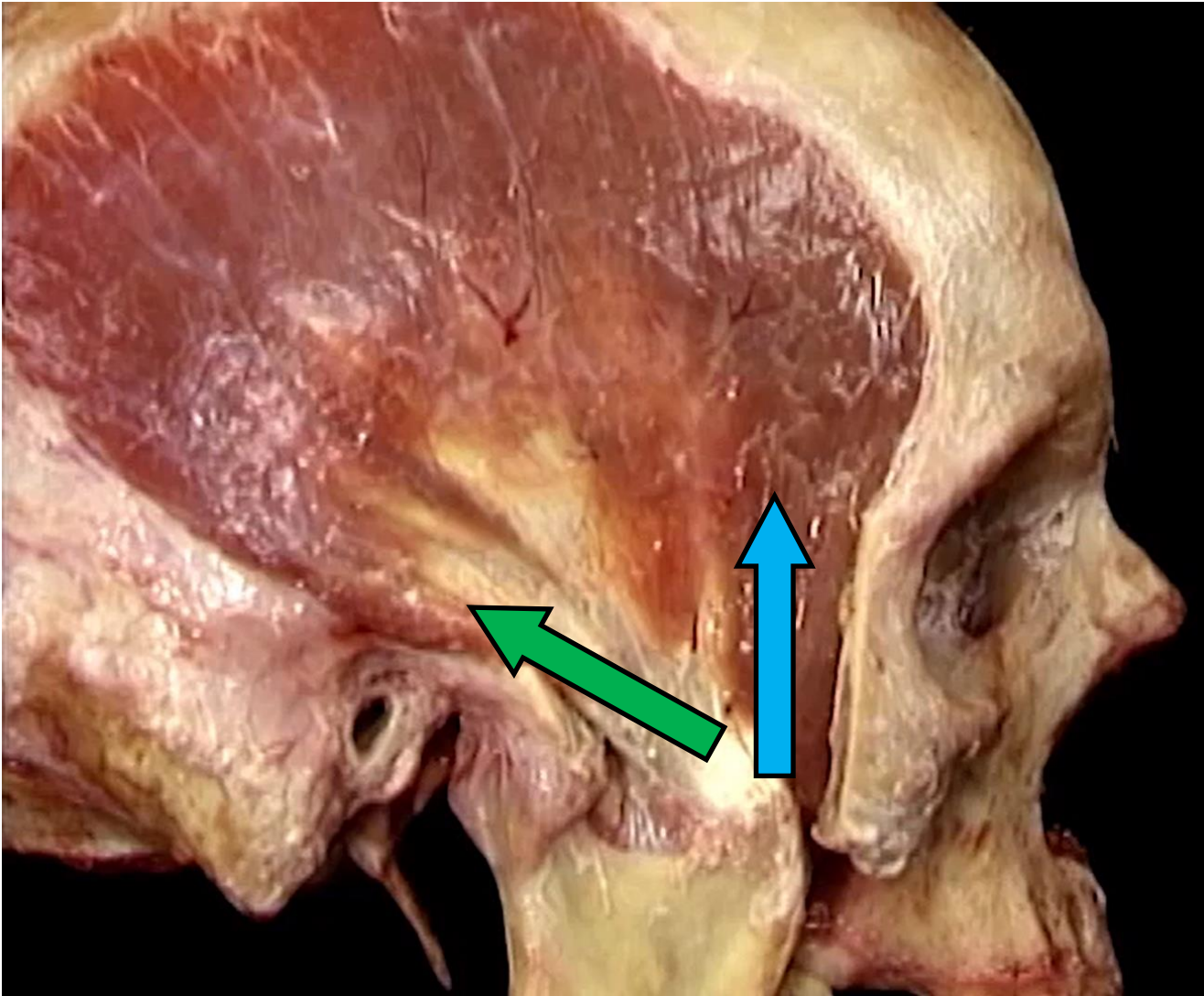

1. INSERCIÓN CRANEAL (Superior)

- ✓ Fosa temporal
- ✓ Línea temporal inferior

2. INSERCIÓN MANDIBULAR (Inferior)

- ✓ Proceso coronoides

3. INERVACIÓN

- ✓ Nervio Mandibular (V3)

4. FUNCIONES

- ✓ Eleva mandíbula (**fibras anteriores**)
- ✓ Retrae la mandíbula (**fibras posteriores**)

1.3 Músculos masticatorios: M. Masetero



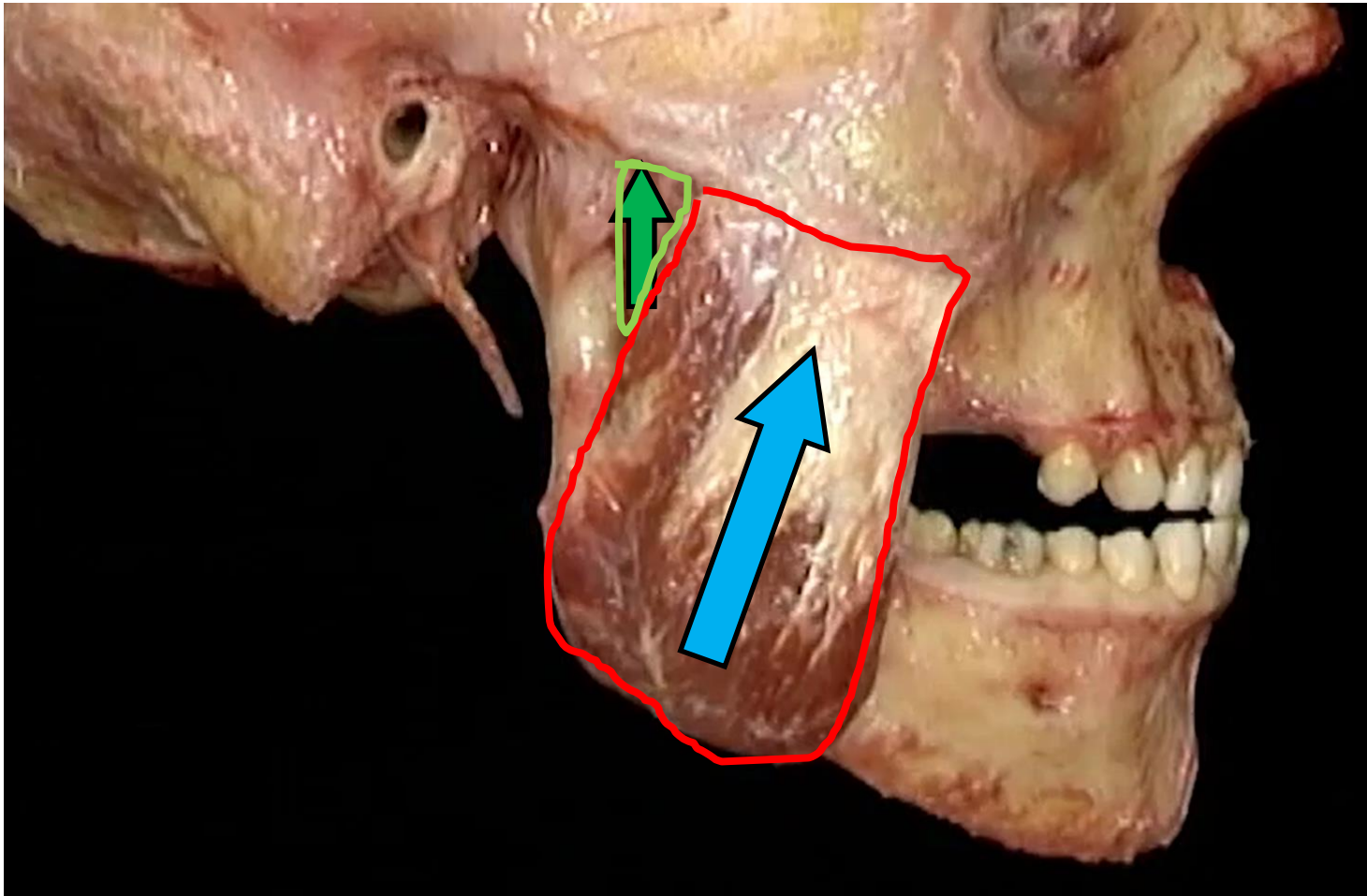

1. INSERCIÓN CRANEAL (Superior)

- ✓ Arco cigomático:

Cabeza superficial: Borde inferior

Cabeza profunda: Borde medial

2. INSERCIÓN MANDIBULAR (Inferior)

Cabeza superficial: Ángulo y rama mandibular

Cabeza profunda: Rama mandibular y proceso coronoides

3. INERVACIÓN

- ✓ Nervio Mandibular (V3)

4. FUNCIONES

- ✓ Eleva y protruye la mandíbula (**fibras superficiales**)
- ✓ Retrae la mandíbula (**fibras profundas**)

1. Músculos masticatorios (VideoAtlas)

4.4.5 Músculos de la masticación: temporales y maseteros

☰ SALTAR A

Músculo temporal

Músculo masetero

Acciones de los músculos de la masticación

Ligamento esfenomandibular;
Ligamento estilomandibular



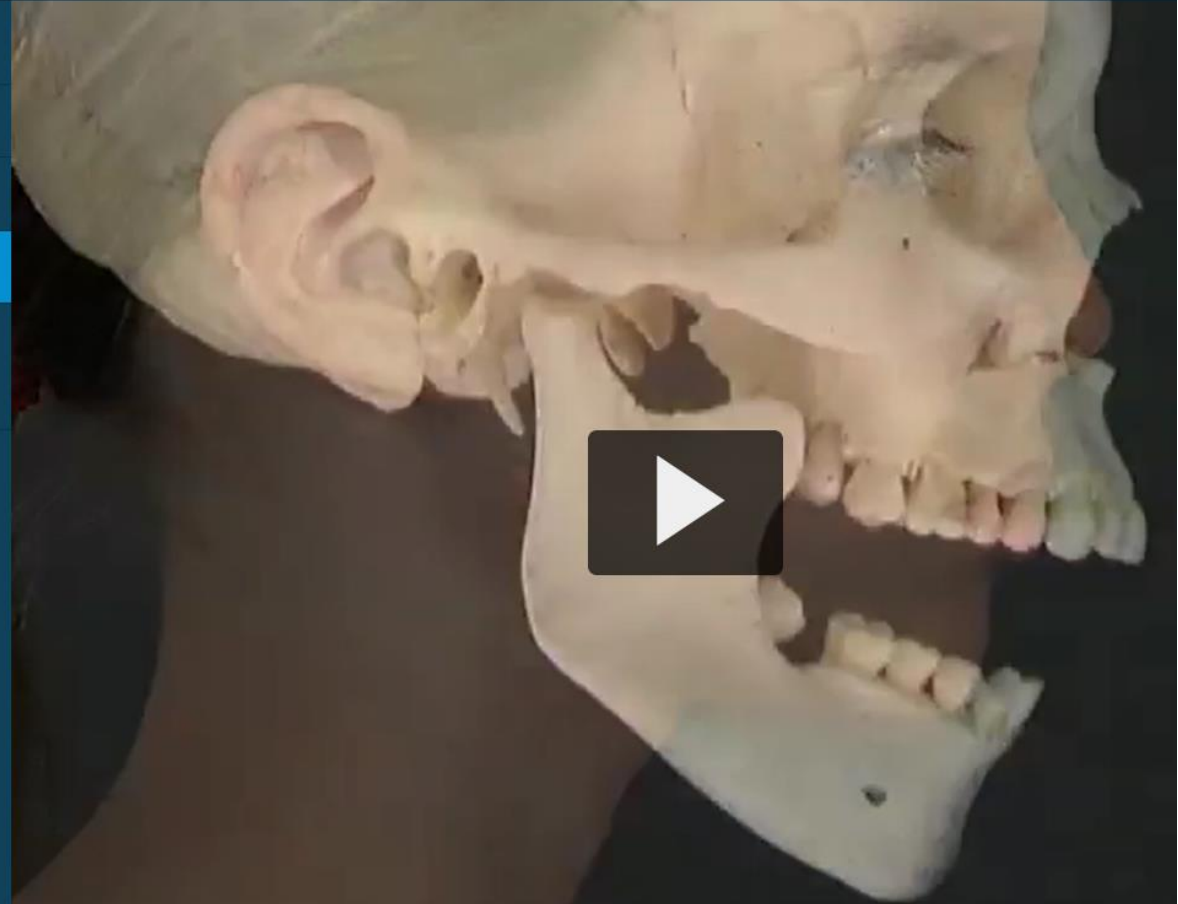

1.4 Músculos masticatorios: M. Pterigoideo medial



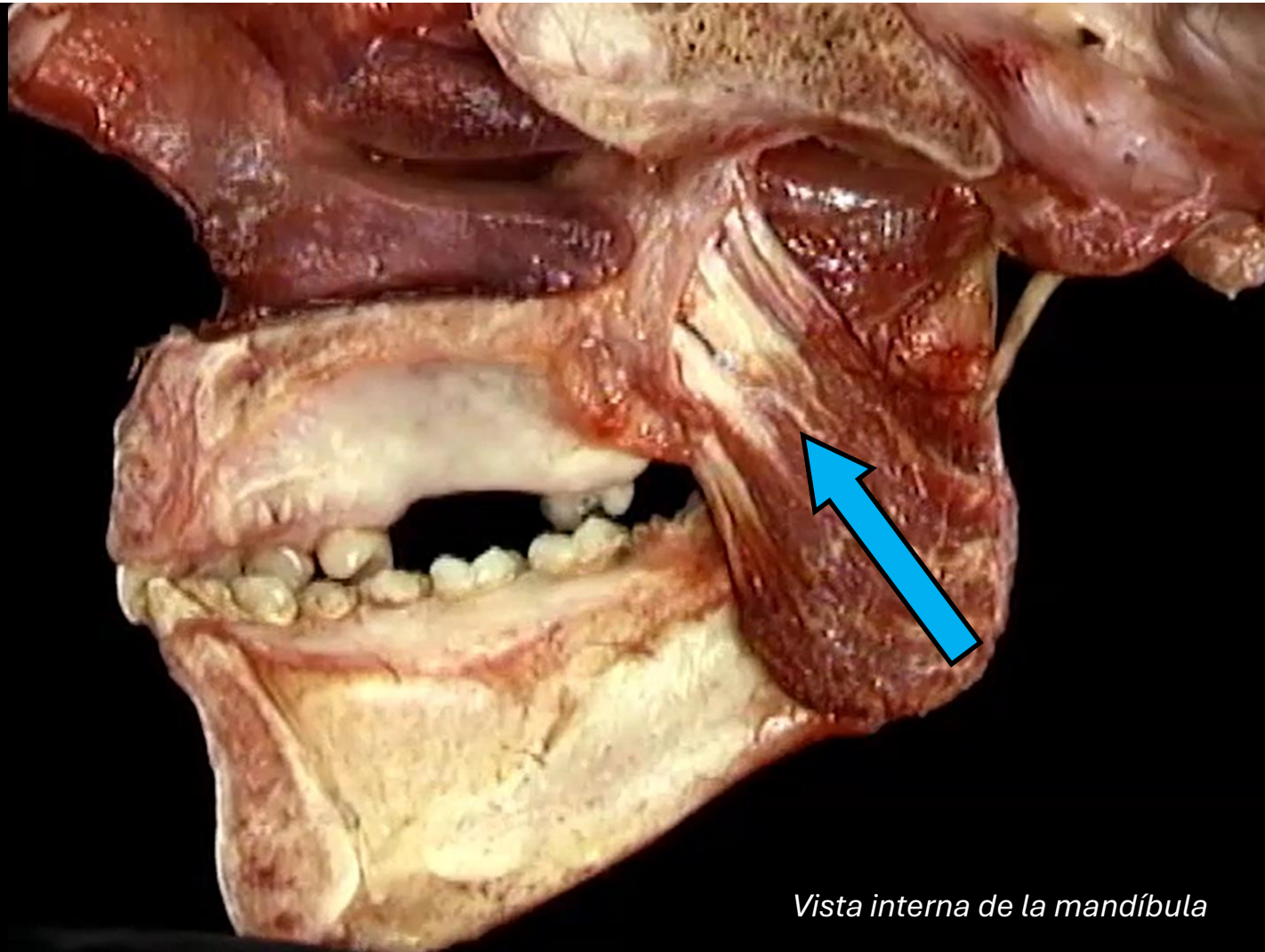

Vista interna de la mandíbula

1. INSERCIÓN CRANEAL (Superior)

- ✓ Tuberosidad del maxilar y proceso piramidal del palatino (**cabeza superficial**)
- ✓ Cara medial de la lámina lateral del proceso pterigoides (**cabeza profunda**)

2. INSERCIÓN MANDIBULAR (Inferior)

- ✓ Cara medial de la rama y ángulo mandibular

3. INERVACIÓN

- ✓ Nervio Mandibular (V3)

4. FUNCIONES

- ✓ Eleva y protruye la mandíbula (**fibras superficiales**)
- ✓ Al contraerse unilateralmente (de un solo lado) produce diducción mandibular (lateraliza la mandíbula hacia el lado contrario)

1.5 Músculos masticatorios: M. Pterigoideo lateral



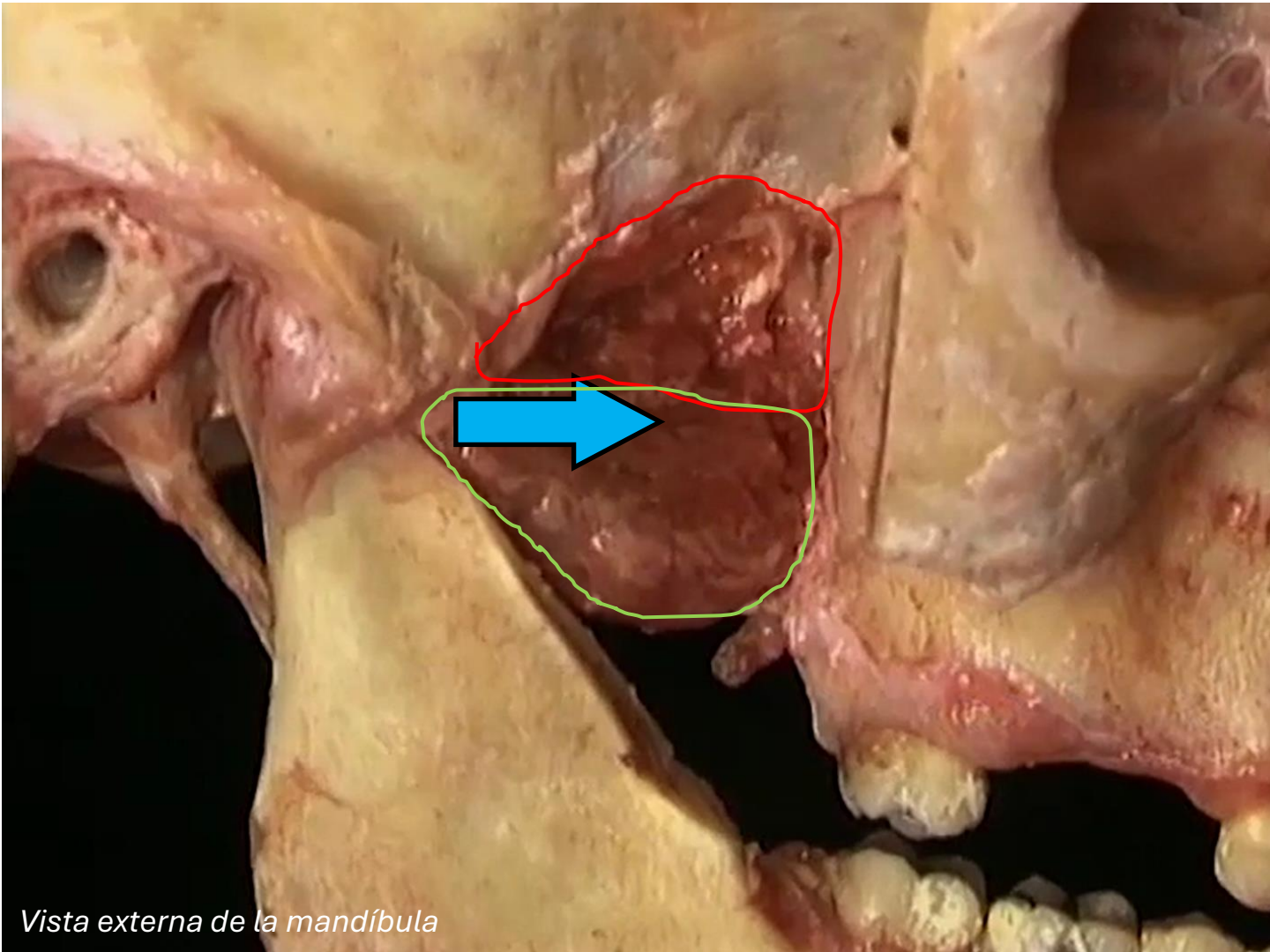

Vista externa de la mandíbula

1. INSERCIÓN CRANEAL (Superior)

- ✓ Ala mayor del esfenoides y cresta infratemporal (**cabeza superior**)
- ✓ Cara lateral de la lámina lateral del proceso pterigoides (**cabeza inferior**)

2. INSERCIÓN MANDIBULAR (Inferior)

- ✓ Disco y cápsula articular ATM (**cabeza superior**)
- ✓ Fosita pterigoidea en el cuello del cóndilo mandibular (**cabeza inferior**)

3. INERVACIÓN

- ✓ Nervio Mandibular (V3)

4. FUNCIONES

- ✓ Protruye y desciende la mandíbula
- ✓ Al contraerse unilateralmente (de un solo lado) produce diducción mandibular (lateraliza la mandíbula hacia el lado contrario)

1.5 Músculos masticatorios: M. Pterigoideo lateral



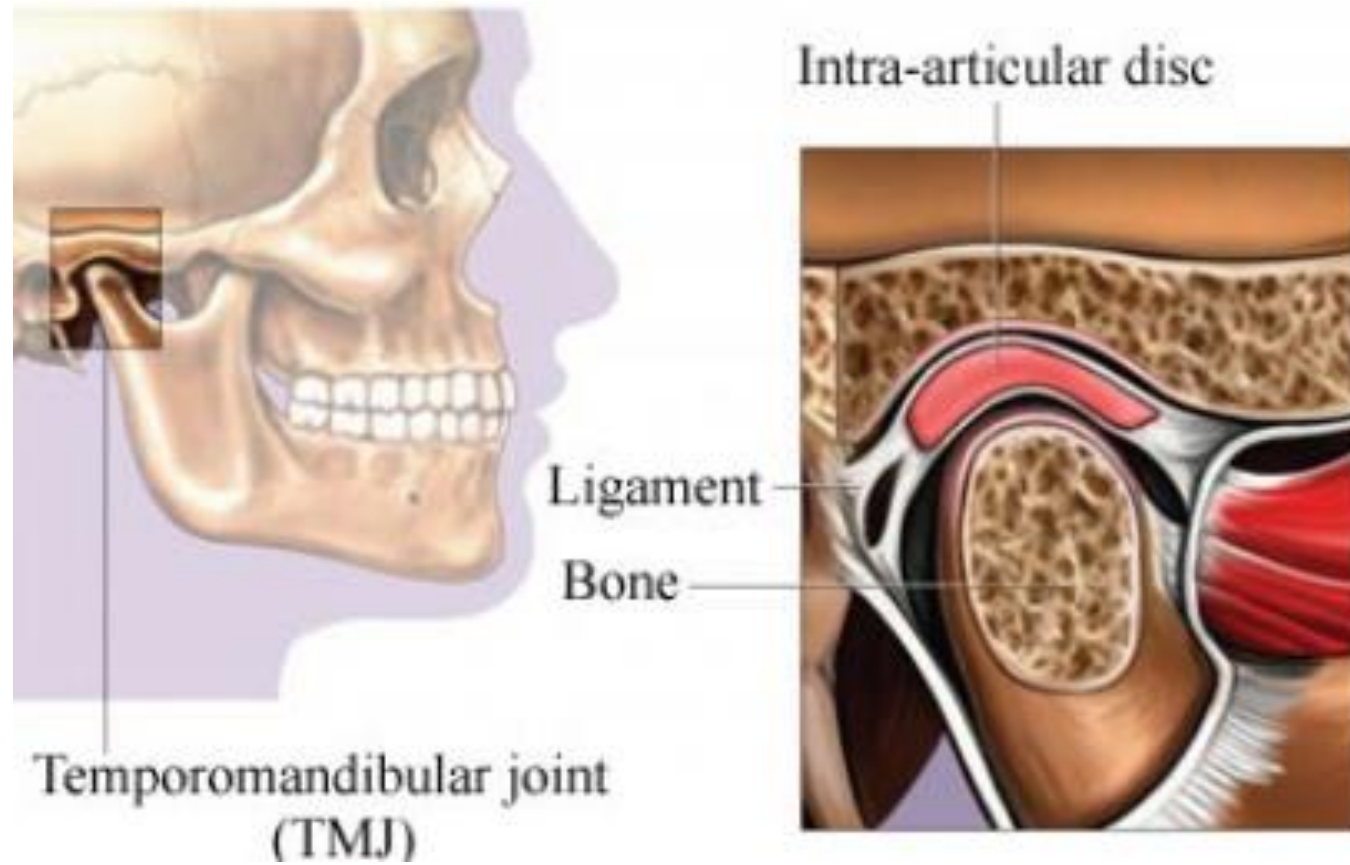

1. Músculos masticatorios (VideoAtlas)

4.4.4 Músculos de la masticación: músculos pterigoideos

SALTAR A

Músculo pterigoideo lateral

Músculo pterigoideo medial



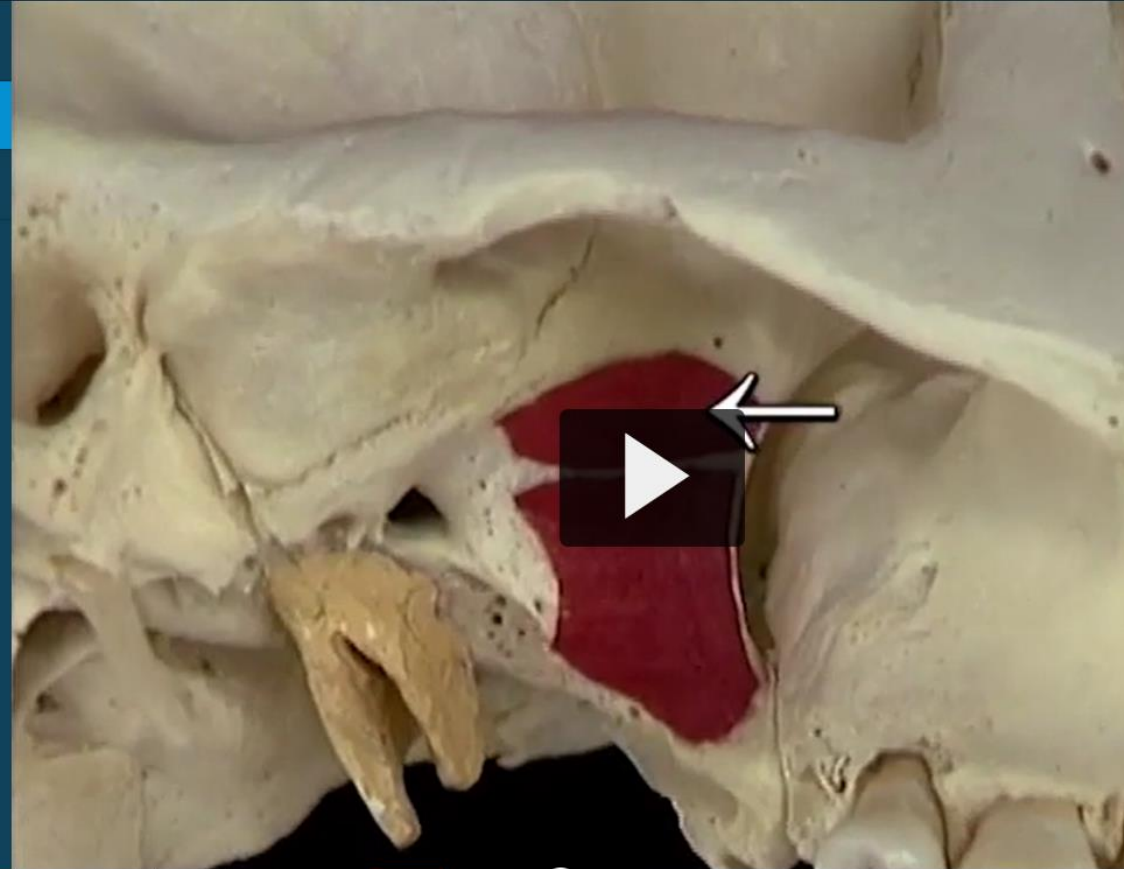

1. Músculos masticatorios

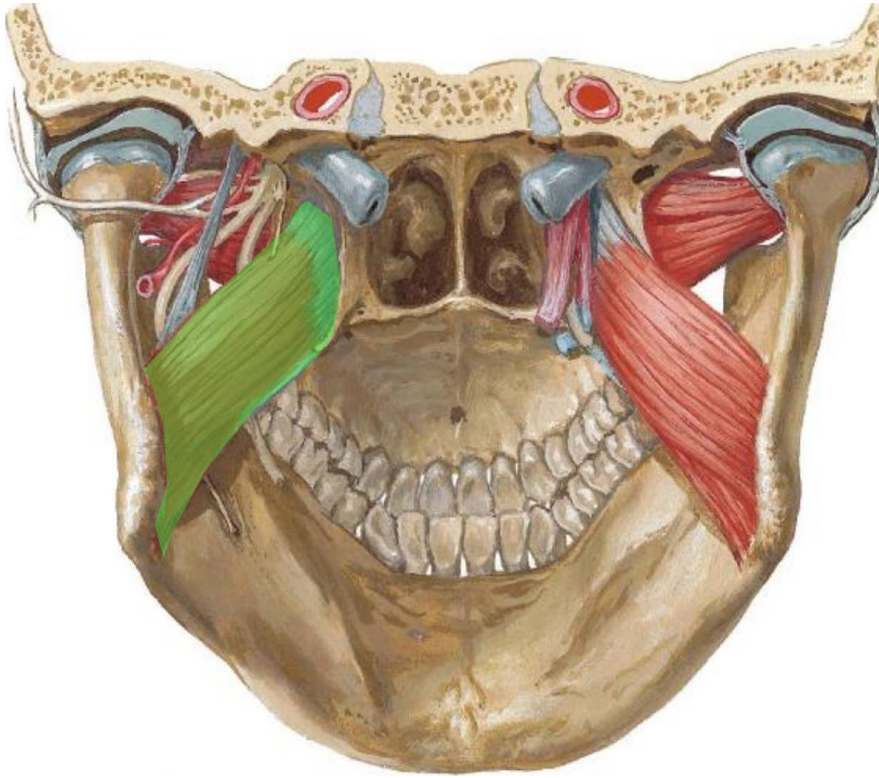

A. TEMPORAL 1

B. MASETERO 2 (*Disecado en la imagen*)

C. PTERIGOÍDEO MEDIAL 3

D. PTERIGOÍDEO LATERAL 4





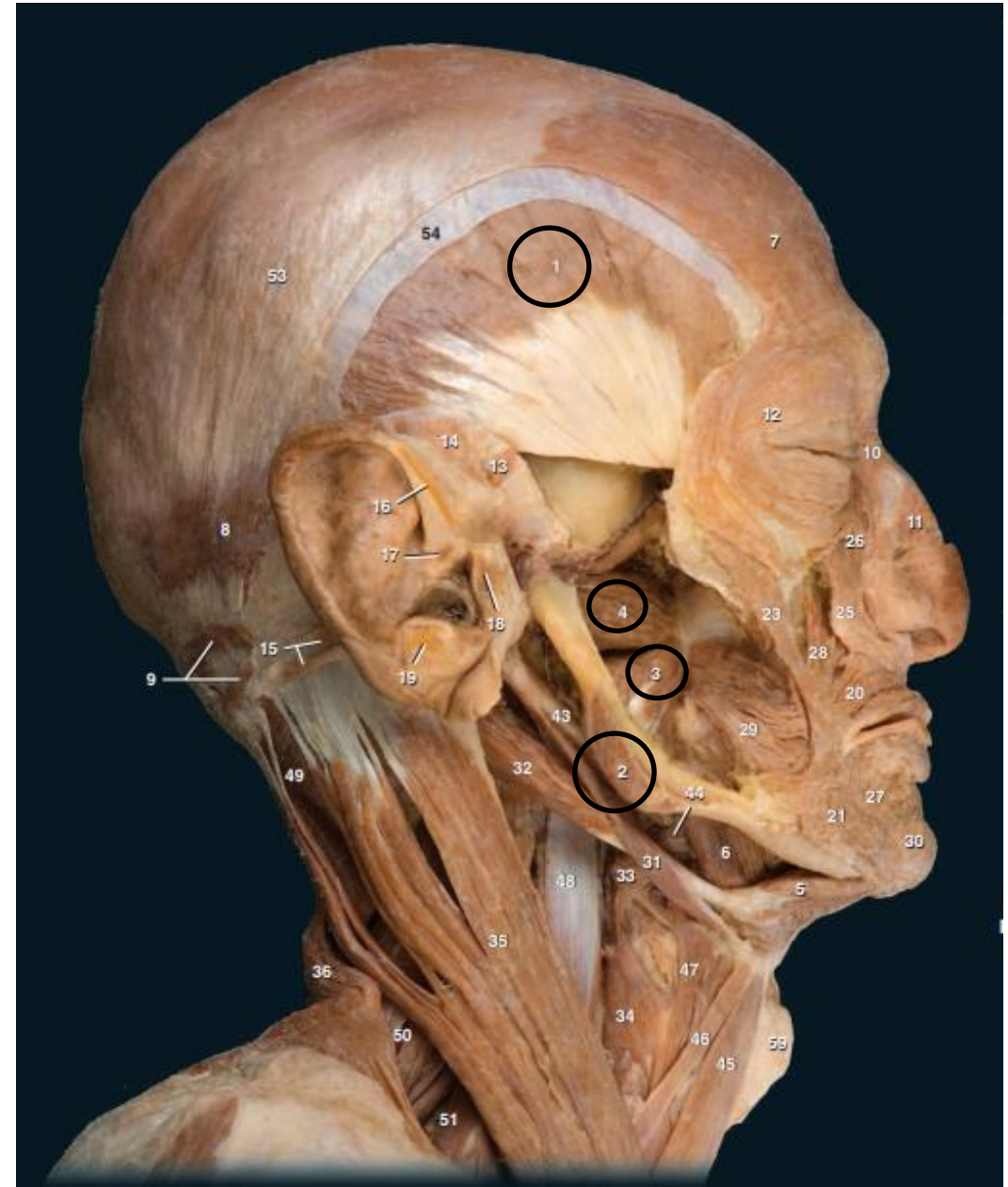

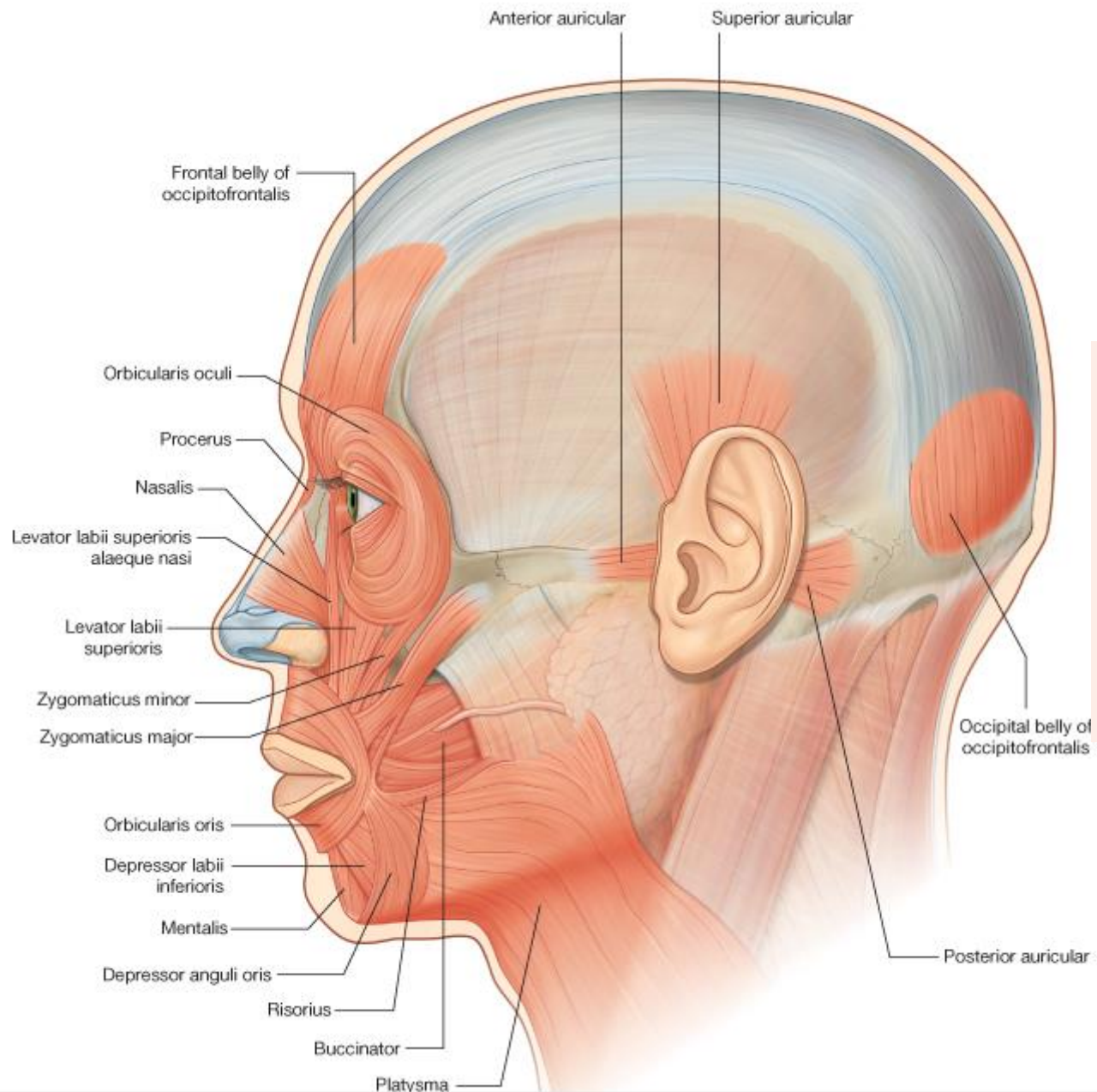

2. Sistema musculoaponeurótico superficial (S.M.A.S.) componentes, funciones e innervación

Bases embriológicas: arcos faríngeos.

2.1 Expresión facial



2.2 SMAS: División funcional de los componentes

1. GRUPO NASAL:

- ✓ M. Nasal
- ✓ M. Prócer
- ✓ M. Depresor del tabique nasal

2. GRUPO ORBITARIO:

- ✓ M. Orbicular del ojo
- ✓ M. Corrugador de la ceja

3. GRUPO ACCESORIO:

- ✓ M. Auricular anterior
- ✓ M. Auricular superior
- ✓ M. Auricular posterior
- ✓ M. Occipitofrontal

4. GRUPO ORAL:

- ✓ M. Depresor del ángulo de la boca
- ✓ M. Depresor del labio inferior
- ✓ M. Mentoniano
- ✓ M. Risorio
- ✓ M. Cigomático mayor
- ✓ M. Cigomático menor
- ✓ M. Elevador del labio superior
- ✓ M. Elevador del labio superior y del ala de la nariz
- ✓ M. Elevador del ángulo de la boca
- ✓ M. Orbicular de la boca
- ✓ M. Buccinador



2.2.1 Grupo nasal



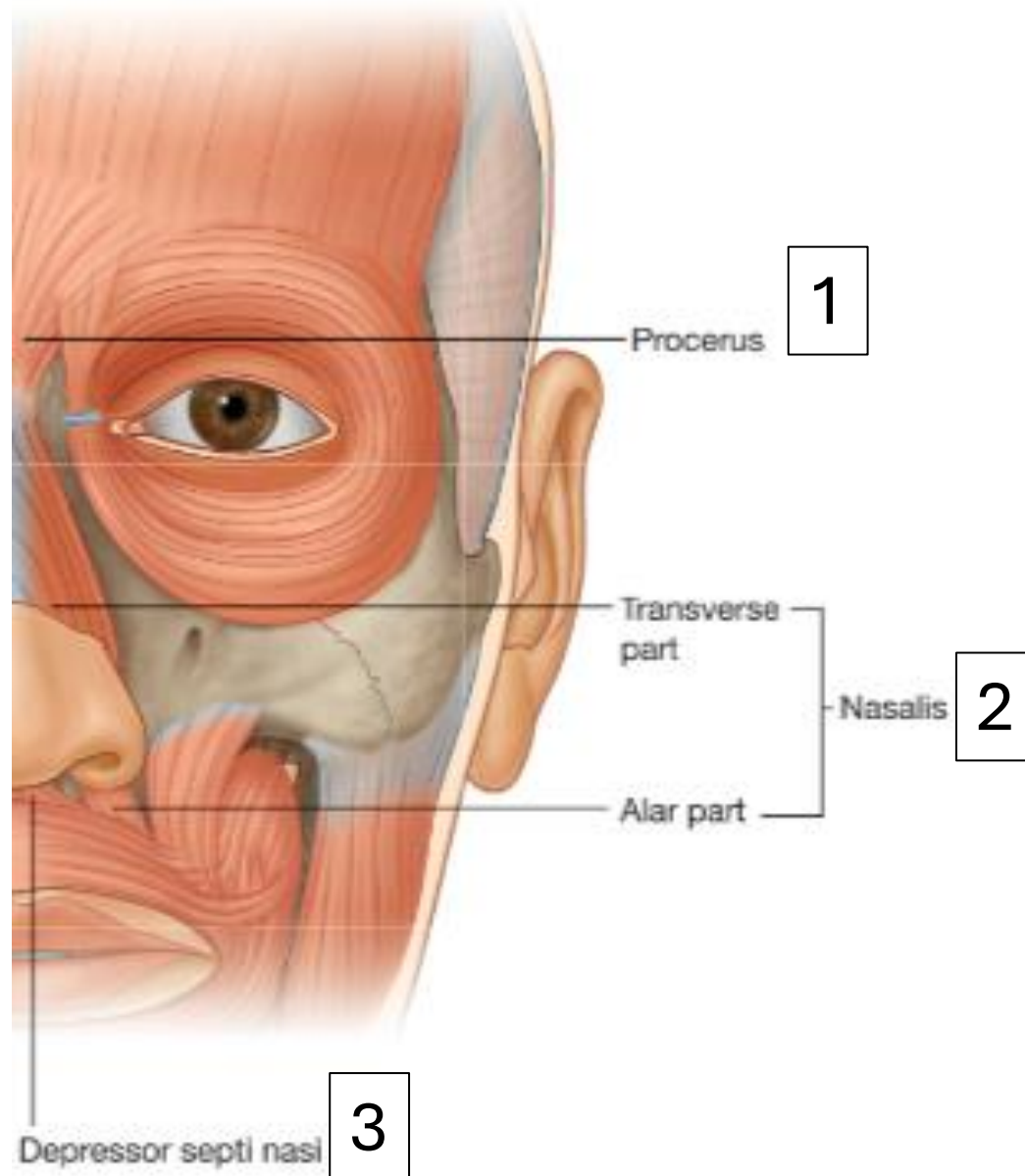

MÚSCULO	FUNCIÓN
M. PRÓCER	Desciende el ángulo medial de la ceja, generando pliegues transversales en el puente nasal
M. NASAL Porción Transversa	Comprime la abertura nasal
Porción Alar	Abre las narinas
M. DEPRESOR DEL TABIQUE NASAL	Tracción nasal inferior

Inervación: Ramos cigomáticos del Facial

2.2.1 Grupo nasal



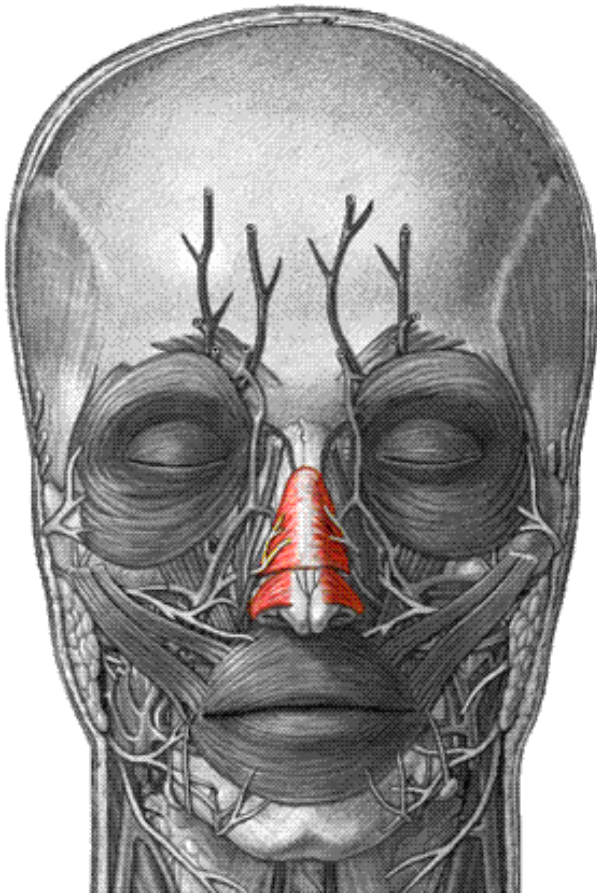

M. NASAL (Porción alar y transversa)

2.2.2 Grupo orbitario



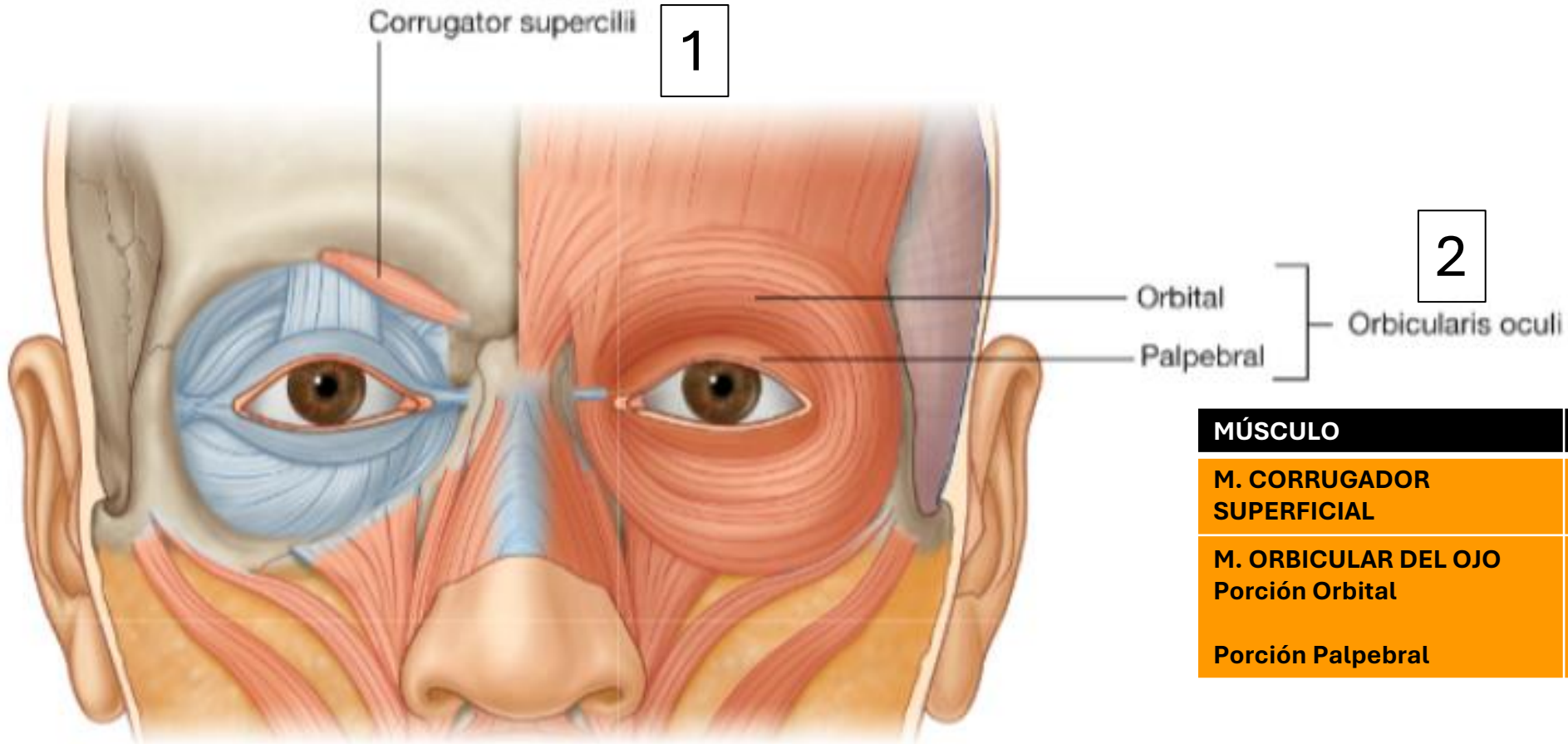

MÚSCULO	FUNCIÓN
M. CORRUGADOR SUPERFICIAL	Desciende el ángulo medial de la ceja, generando expresión de enojo
M. ORBICULAR DEL OJO Porción Orbital	Oclusión palpebral suave
Porción Palpebral	Oclusión palpebral fuerte

Inervación: Ramos temporales del Facial

2.2.2 Grupo orbitario



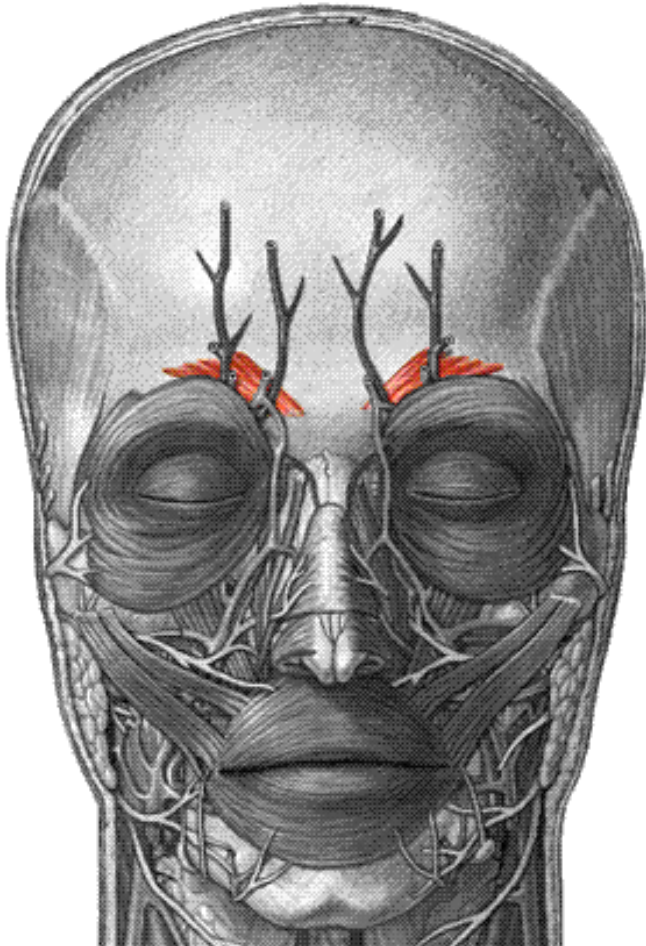

M. CORRUGADOR DE LA CEJA

2.2.3 Grupo accesorio



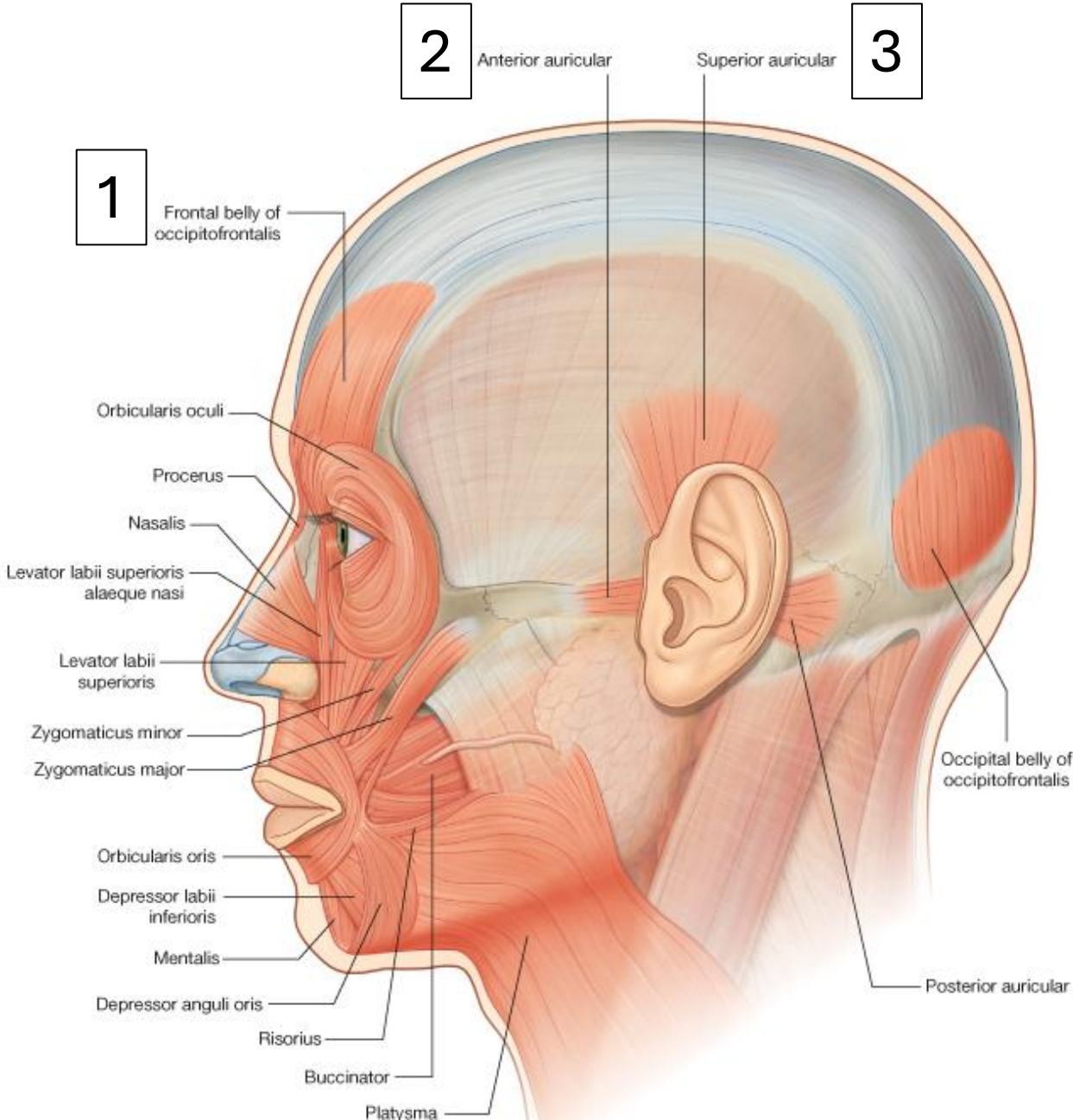

MÚSCULO	FUNCIÓN
M. OCCIPITOFONTAL Ventre frontal Ventre occipital	Eleva las cejas, genera pliegues frontales Tracciona posteriormente el cuero cabelludo
M. AURICULAR ANTERIOR	Tracciona anteriormente el pabellón auricular
M. AURICULAR SUPERIOR	Tracciona superiormente el pabellón auricular
M. AURICULAR POSTERIOR	Tracciona posteriormente el pabellón auricular

Inervación: Ramos temporales y auricular posterior del Facial

2.2.3 Grupo orbitario



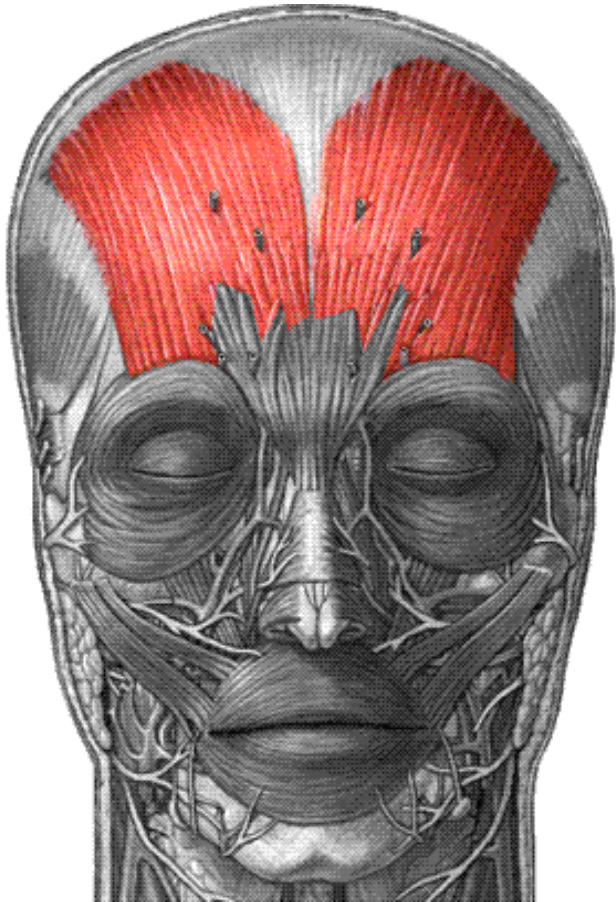

M. OCCIPITOFRONTAL (*Ventre Frontal*)

2.2.4 Grupo oral



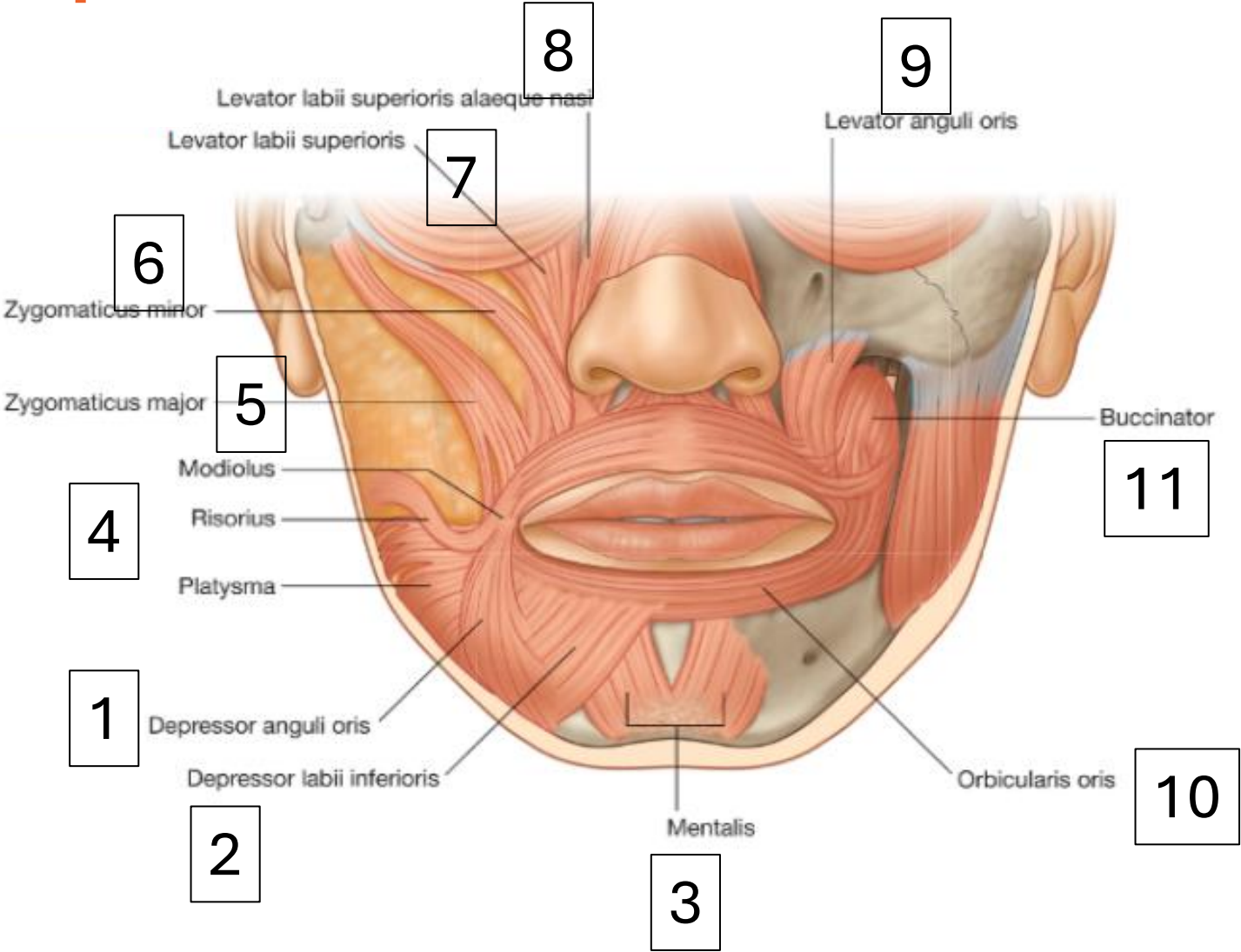

Inervación: Ramos cigomáticos, bucales y marginal mandibular del Facial

MÚSCULO	FUNCIÓN
M. Depresor del ángulo de la boca	Deprime el ángulo oral o comisura labial
M. Depresor del labio inferior	Deprime el labio inferior y lateralmente
M. Mentoniano	Eleva y protruye el labio inferior
M. Risorio	Retrae el ángulo oral
M. Cigomático mayor	Eleva lateralmente la comisura labial
M. Cigomático menor	Eleva el labio superior
M. Elevador del labio superior	Eleva labio superior y forma el surco nasolabial
M. Elevador del labio superior y del ala de la nariz	Eleva labio superior y apertura de las narinas
M. Elevador del ángulo de la boca	Eleva el ángulo oral y forma surco nasolabial
M. Orbicular de la boca	Oclusión labial y protrusión labial
M. Buccinador	Presiona las mejillas contra los dientes

2.2.4 Grupo oral



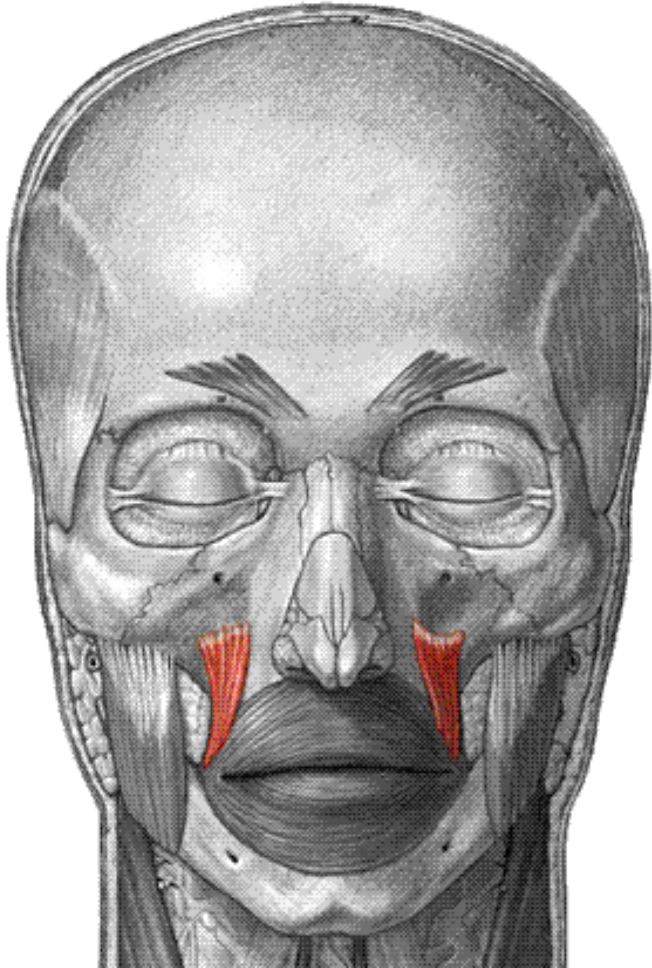

M. ELEVADOR DEL ÁNGULO DE LA BOCA (*Canino*)

2.2.4 Grupo oral



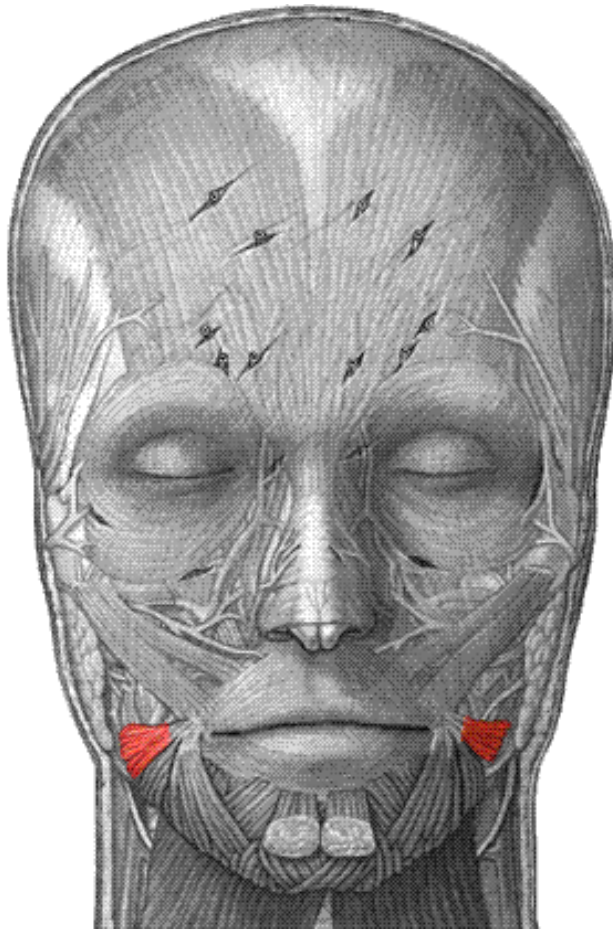

M. RISORIO

2.2.4 Grupo oral



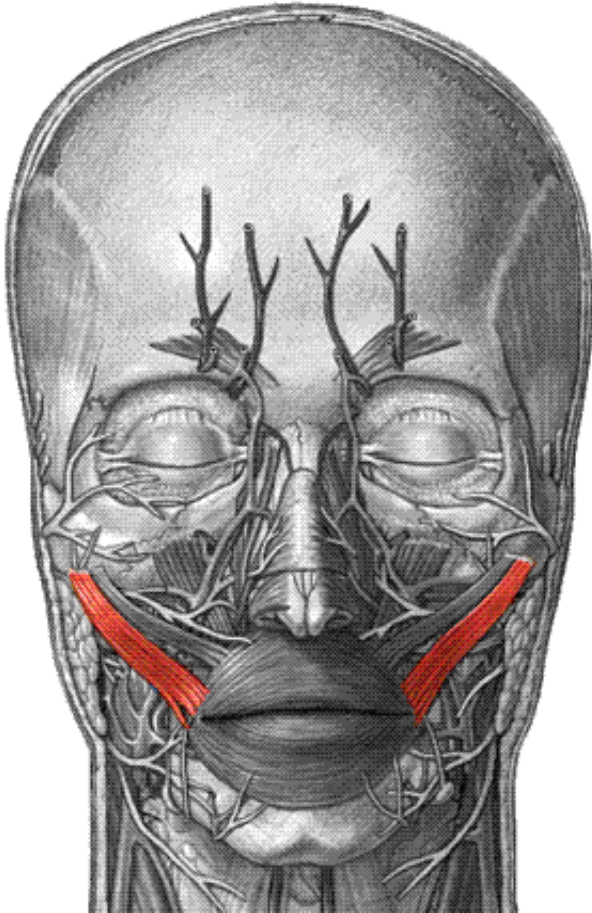

M. CIGOMÁTICO MAYOR

2.2.4 Grupo oral



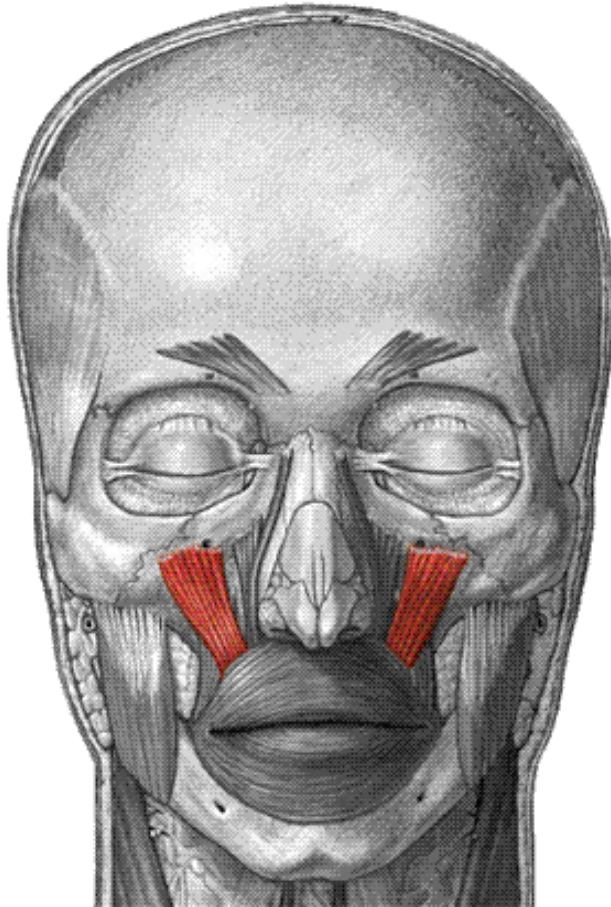

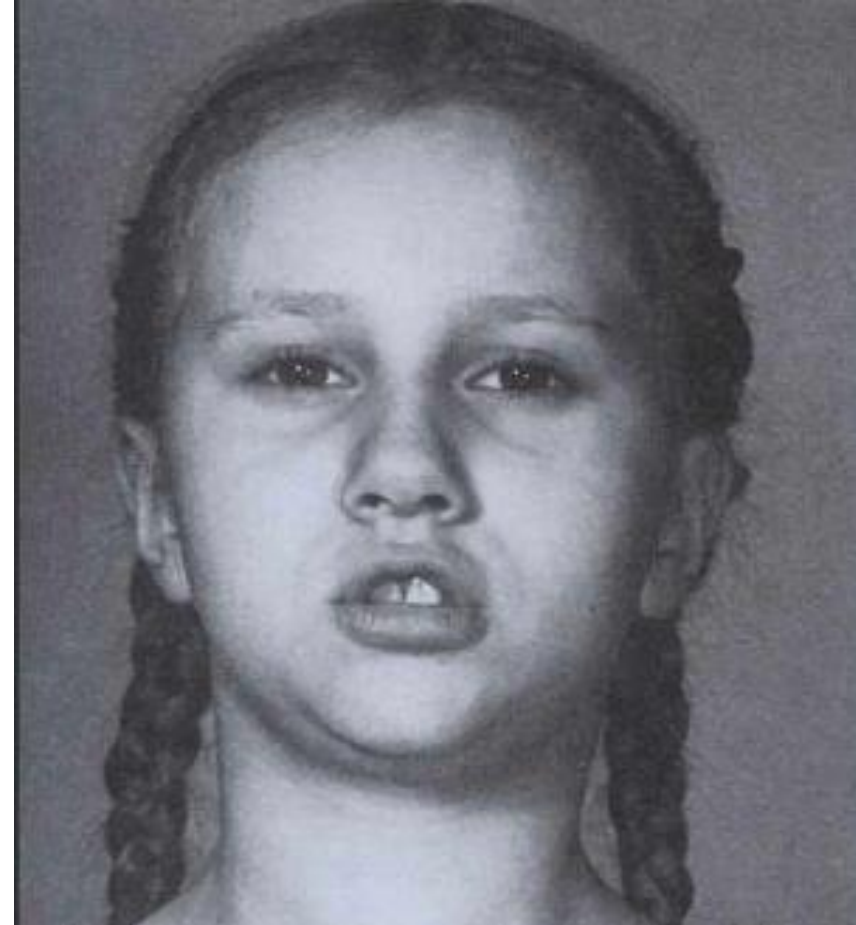

M. ELEVADOR DEL LABIO SUPERIOR

2.2.4 Grupo oral



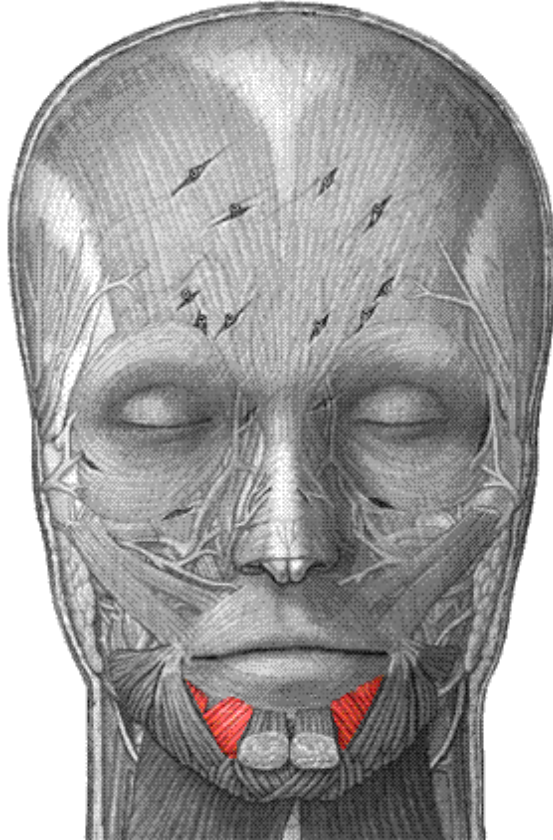

M. DEPRESOR DEL LABIO INFERIOR (*Cuadrado del mentón*)

2.2.4 Grupo oral



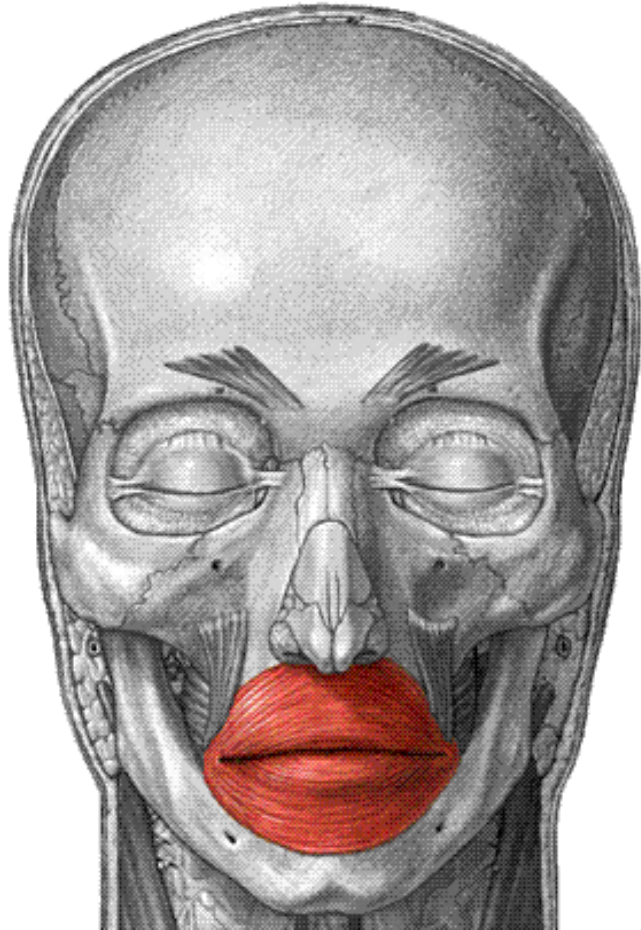

M. ORBICULAR DE LA BOCA

2.2.4 Grupo oral



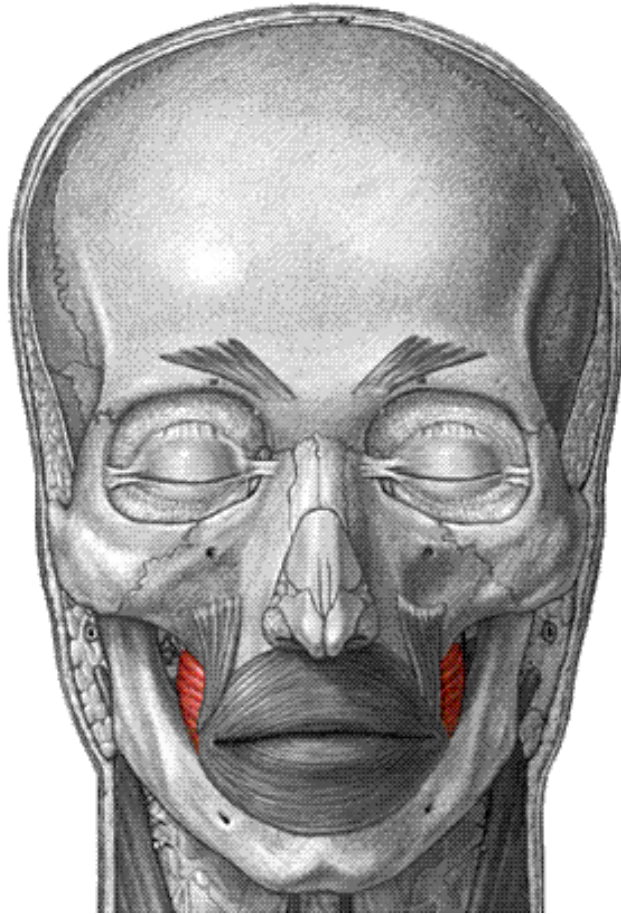

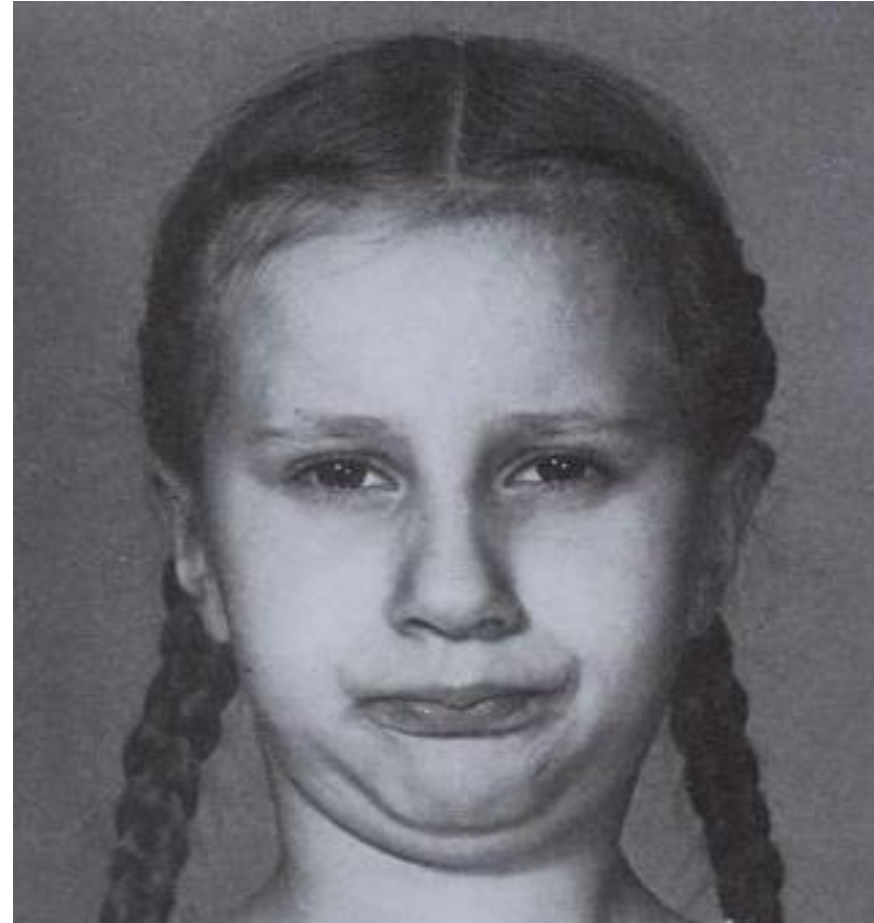

M. BUCCINADOR

2.2.4 Grupo oral



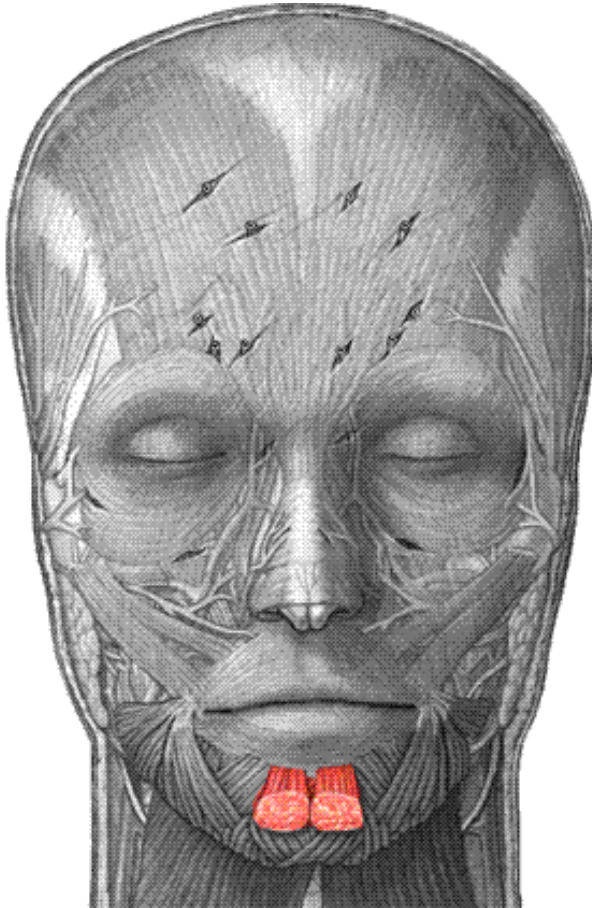

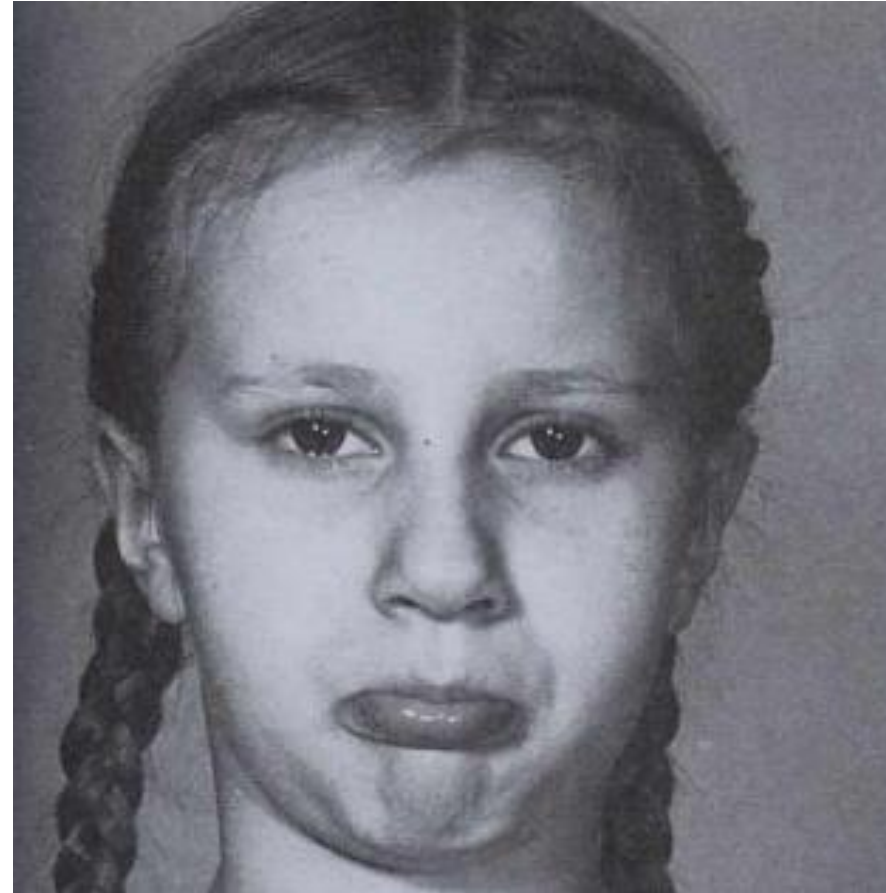

M. MENTONIANO (*Borla del mentón*)

2.2.4 Grupo oral

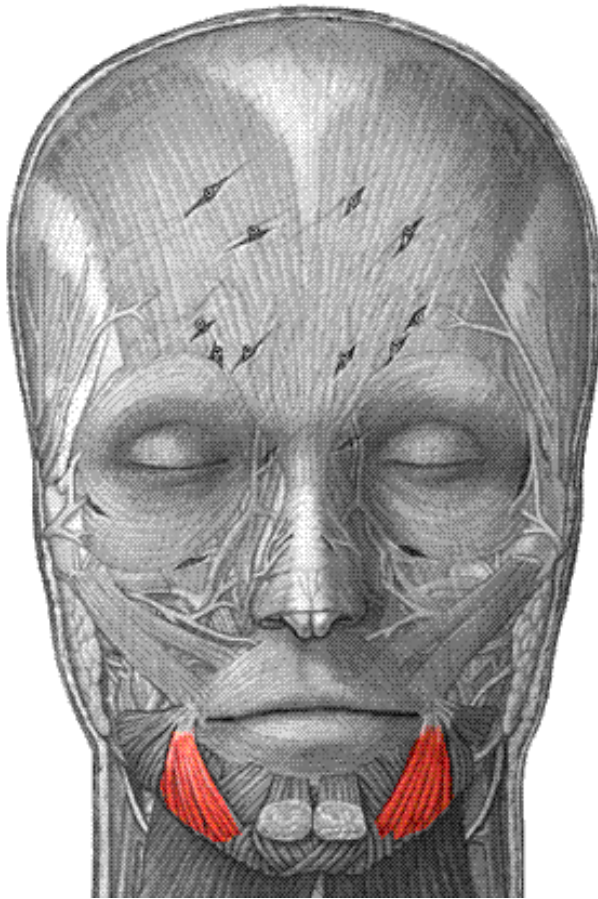

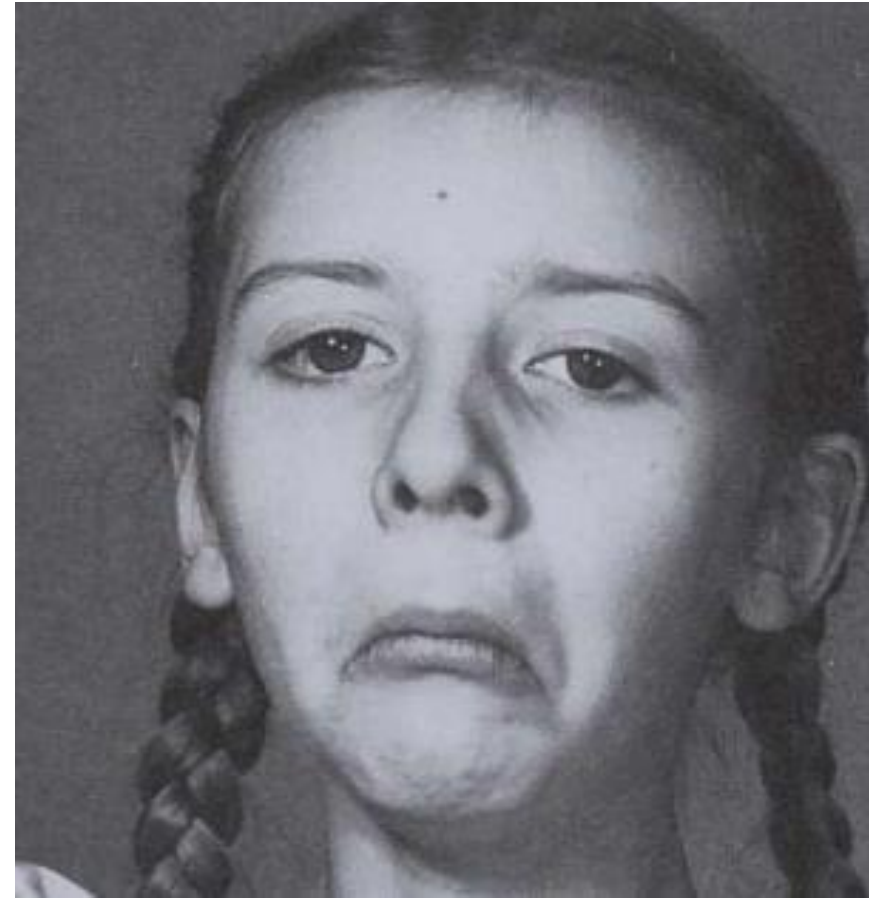

M. DEPRESOR DEL ÁNGULO DE LA BOCA (*Triangular de los labios*)

2.2.5 Bases embriológicas: arcos faríngeos

TABLA 17.1 Estructuras derivadas de los arcos faríngeos y su innervación.

Arco faríngeo	Nervio	Músculos	Esqueleto
1. Maxilar superior (apófisis maxilar y mandibular)	V. Trigémino: divisiones maxilares y mandibulares	Masticación (temporal, masetero, pterigoideo medial y lateral), milohioideo, vientre anterior del digástrico, tensor del velo del paladar, tensor del tímpano	Premaxilar, maxilar, hueso cigomático, parte del hueso temporal, cartílago de Meckel, mandíbula, martillo, yunque, ligamento anterior del martillo, ligamento esfenomandibular
2. Hioides	VII Facial	Expresión facial (bucal, auricular, frontal, cutáneo del cuello, orbicular bucal, orbicular de los párpados), vientre posterior del digástrico, estilohioideo, estapedio	Estribo, apófisis estiloides, ligamento estilohioideo, asta menor y porción superior del cuerpo del hueso hioideo
3.	IX. Glossofaríngeo	Estilofaríngeo	Asta mayor y porción inferior del cuerpo del hueso hioides
4-6.	X. Vago ■ Rama laríngea superior (nervio del cuarto arco) ■ Rama laríngea recurrente (nervio del sexto arco)	Cricotiroideo, elevador del velo del paladar, constrictores de la faringe Músculos intrínsecos de la laringe	Cartílagos laríngeos (tiroides, cricoides, aritenoides, corniculado, cuneiforme)



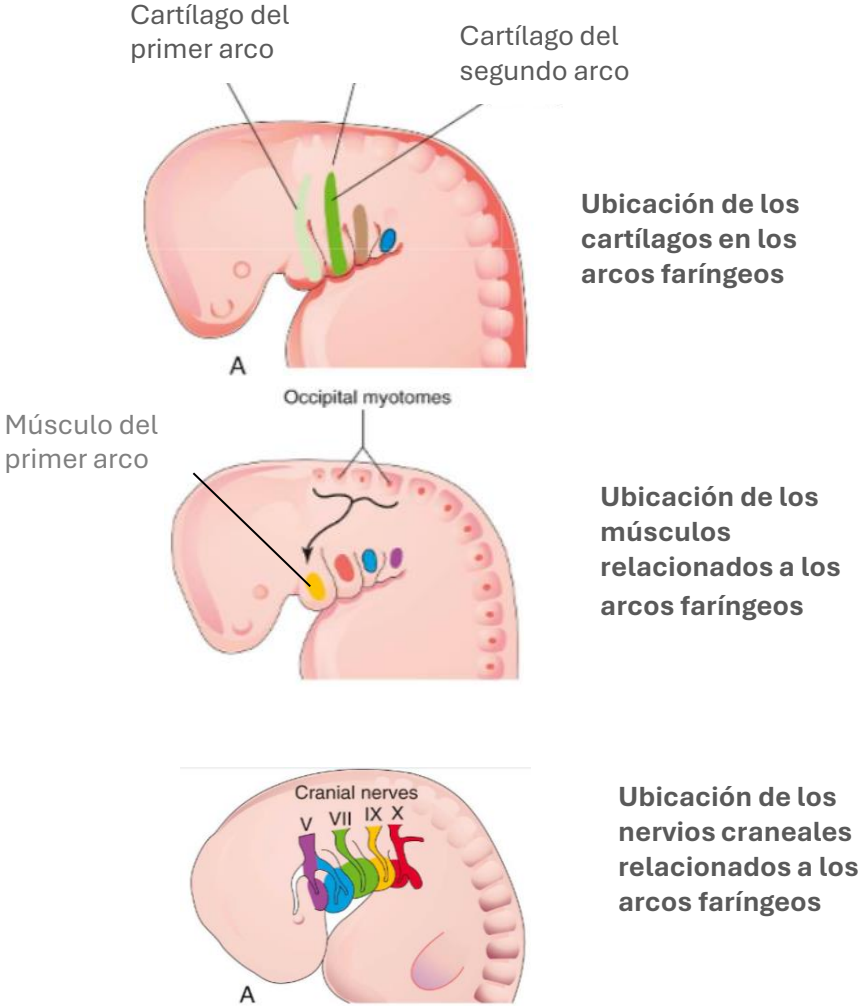

1. Músculos masticatorios: funciones e innervación.
2. Sistema musculoaponeurótico superficial (S.M.A.S.) componentes, funciones e innervación, Bases embriológicas: arcos faríngeos

4.6.4 Revisión de los músculos faciales y el cuero cabelludo

☰ SALTAR A



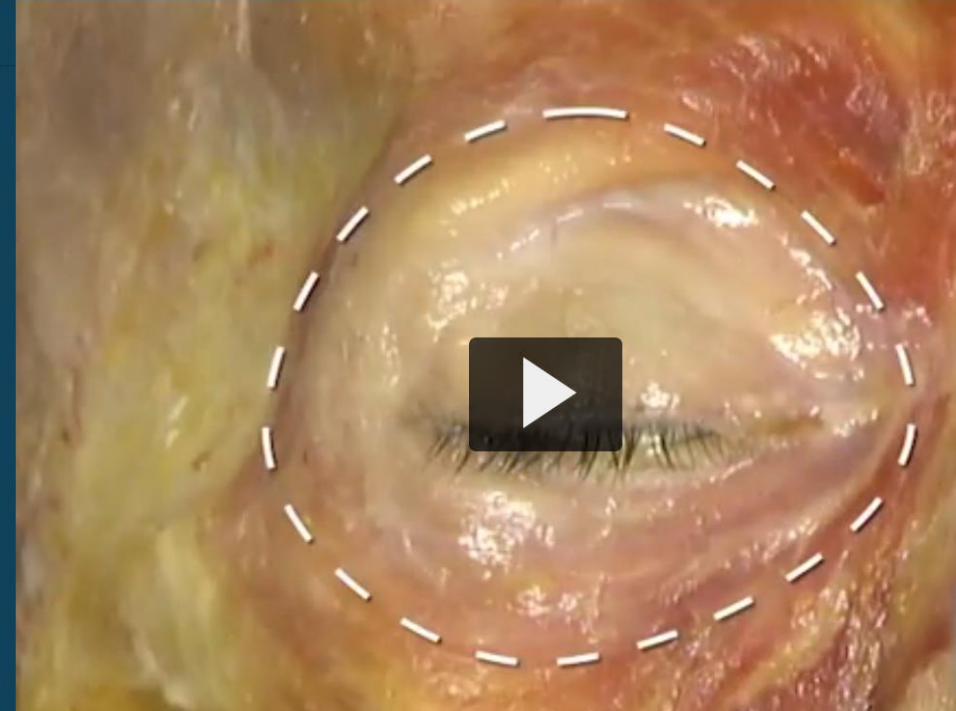

ACLAND. VIDEOATLAS DE
ANATOMÍA HUMANA®

Revise los siguientes materiales publicados en el aula virtual

- Lecturas complementarias de la unidad
- Guías de taller en Blackboard



Página de la
institución



Actividad



Cursos



Organizaciones



Calendario



Mensajes



Calificaciones



Herramientas

Cursos



Busque sus cursos



CLLA01.UDLA.202520_MYF...

202520 MYF205ES ANATOMÍA DE CABEZA
Y CUELLO

[Múltiples profesores](#)



Referencias

- **Atlas of human anatomy**, Nielsen M., 1a Edición, 2011.
- **Prometheus: Atlas de Anatomía**, Gilroy, Anne M. Ed. Médica Panamericana, 2008.
- **Sobotta: atlas de anatomía humana**, Reinhard P, Pabst R. Ed. Médica Panamericana, 2006.
- **Gray, Anatomía para estudiantes**, R. Drake, A. Wayne & A. Mitchell; 3 a. Edición, Editorial ELSEVIER, 2015.
- **VideoAtlas de Anatomía Humana**, R. Acland.





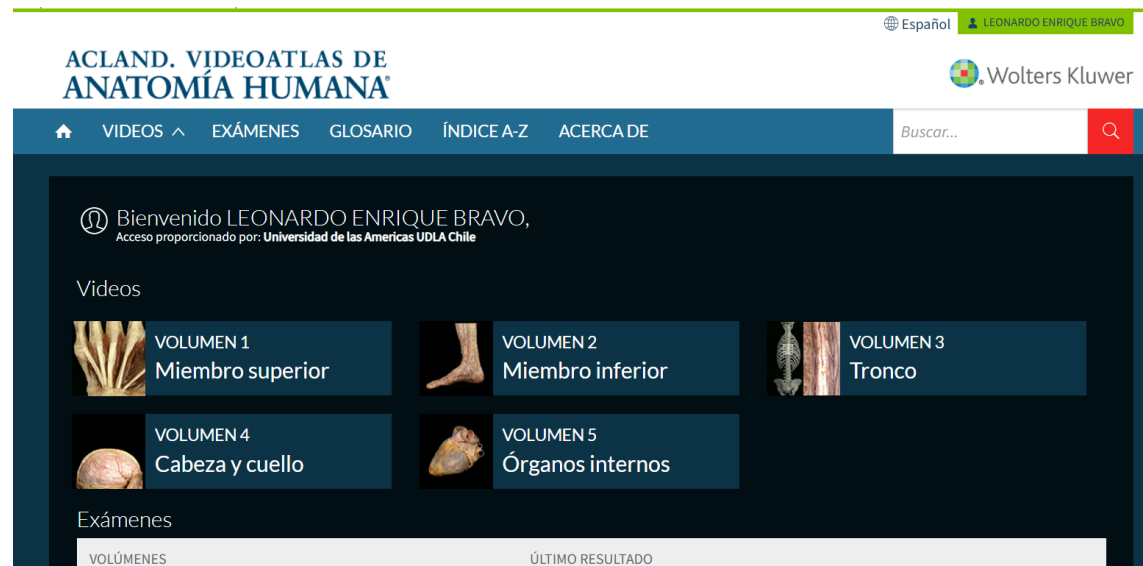

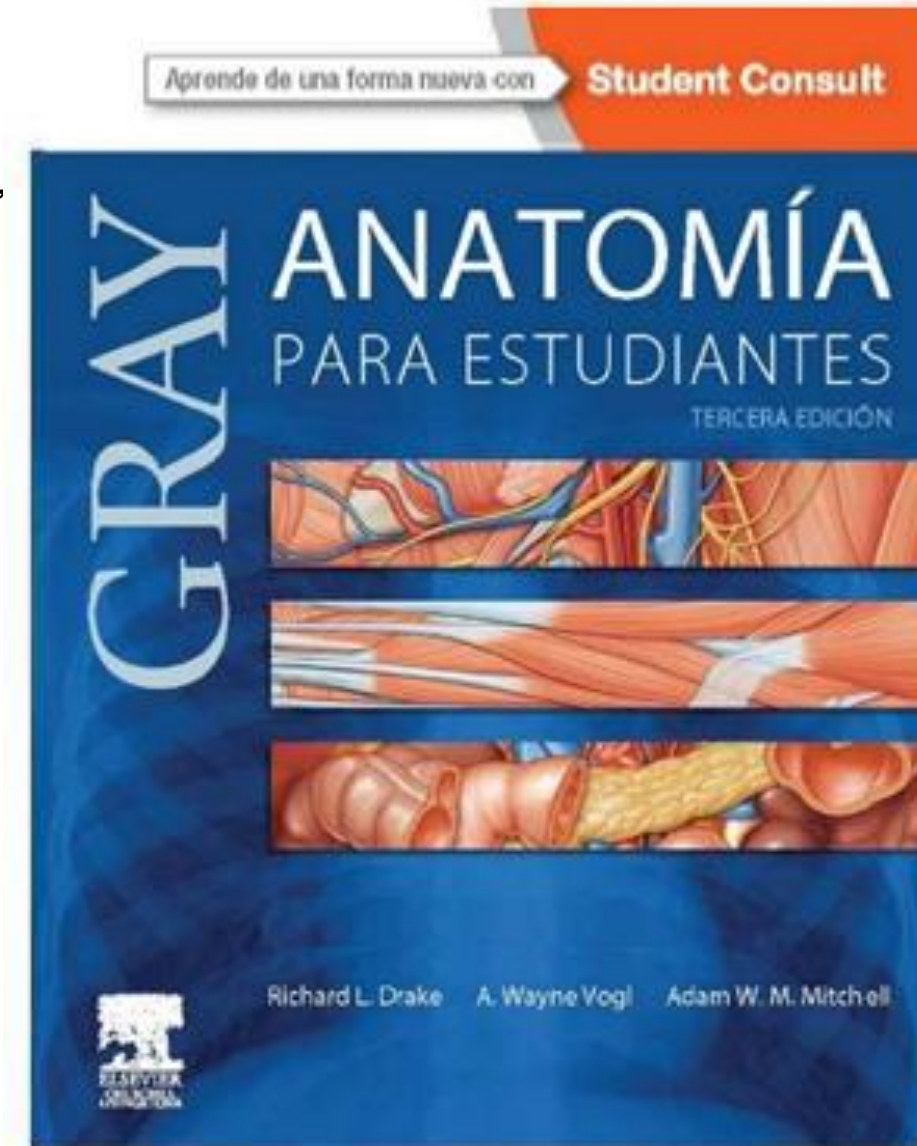

C5. Músculos masticatorios y Sistema musculoaponeurótico superficial

Unidad 3: Miología de la cabeza

Asignatura: MYF205 – Anatomía de Cabeza y Cuello